



STUDIO DEL CASO ORTODONTICO

FOTOGRAFIE EXTRAORALI
Febbraio 2019



FOTOGRAFIE EXTRAORALI
Novembre 2018



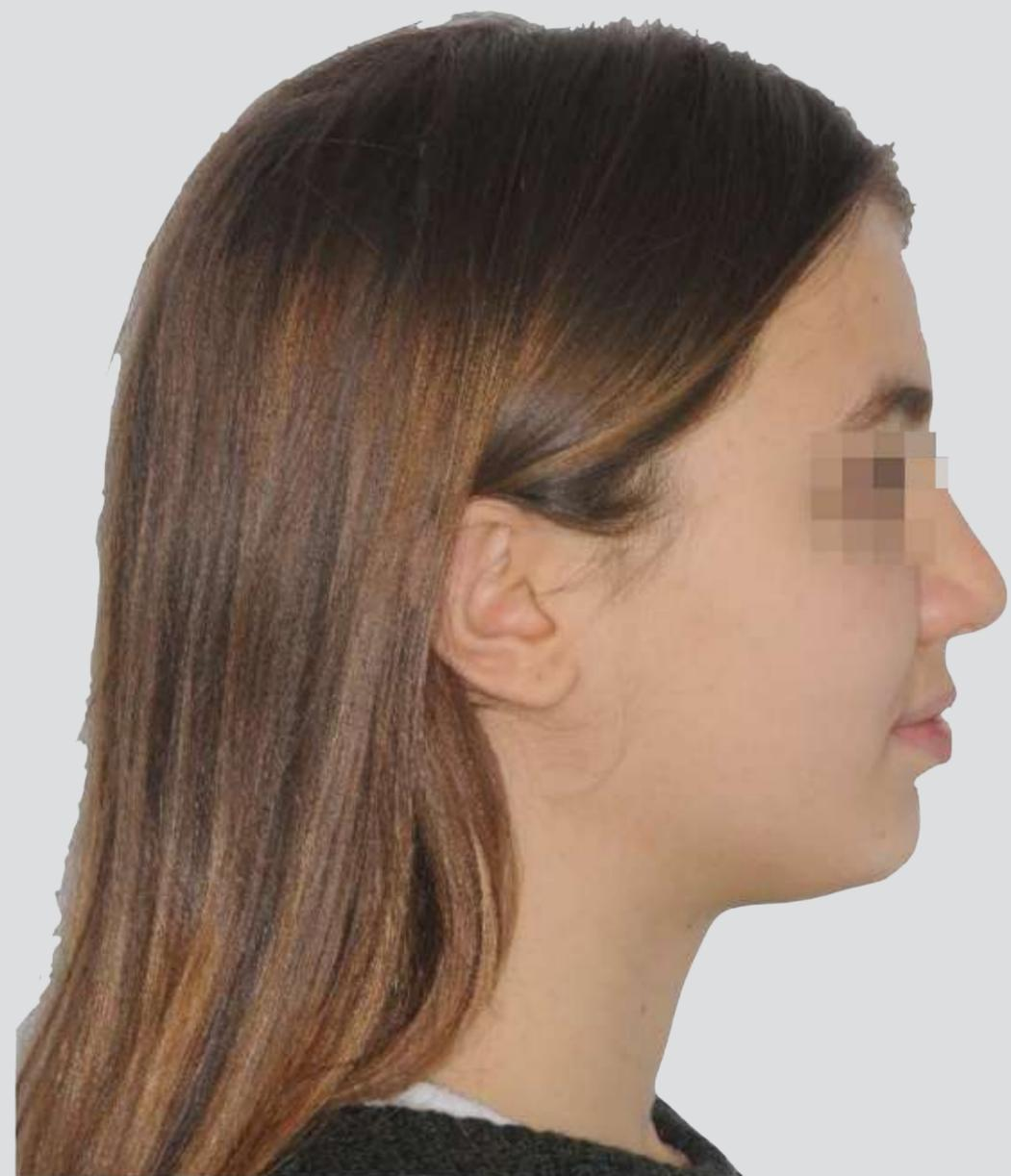

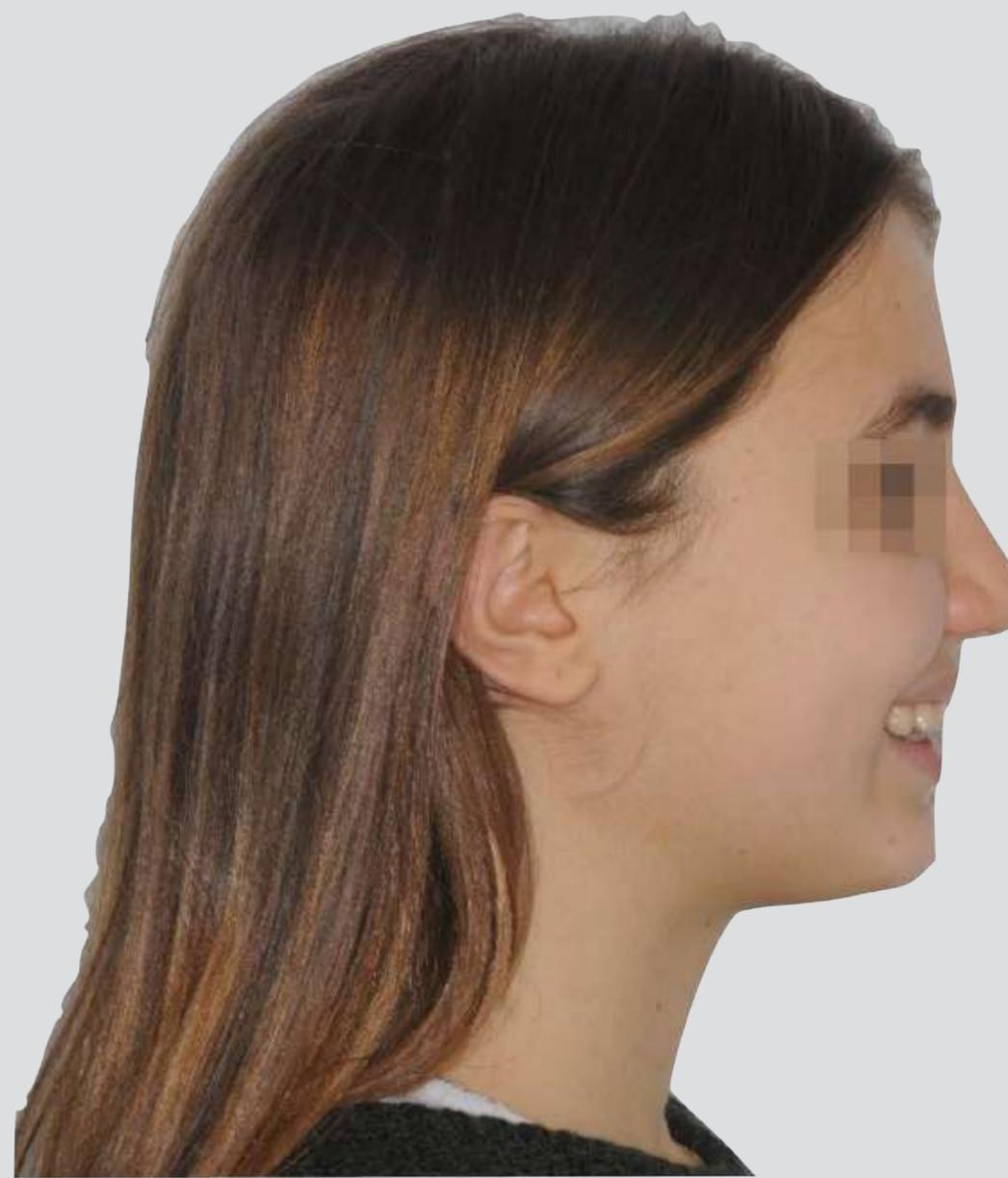

FOTOGRAFIE EXTRAORALI
Febbraio 2019



FOTOGRAFIE INTRAORALI
Febbraio 2019



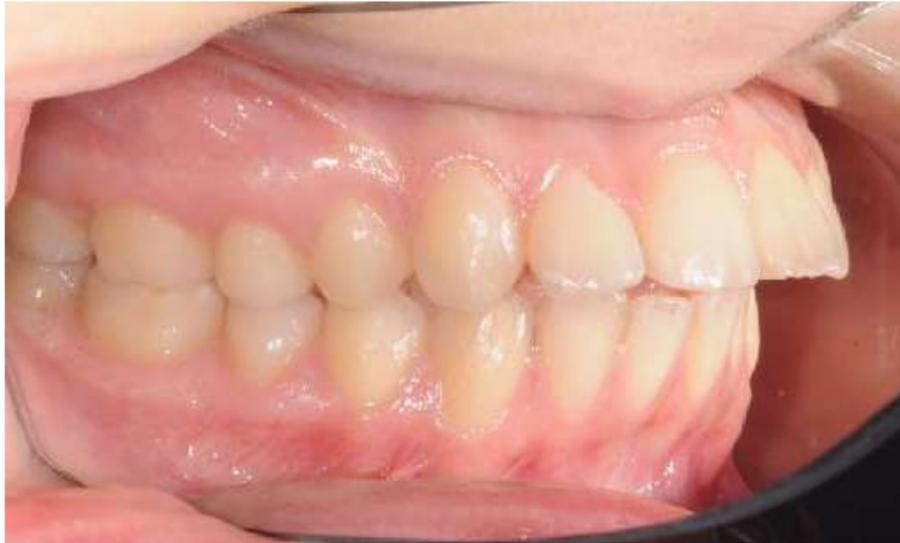

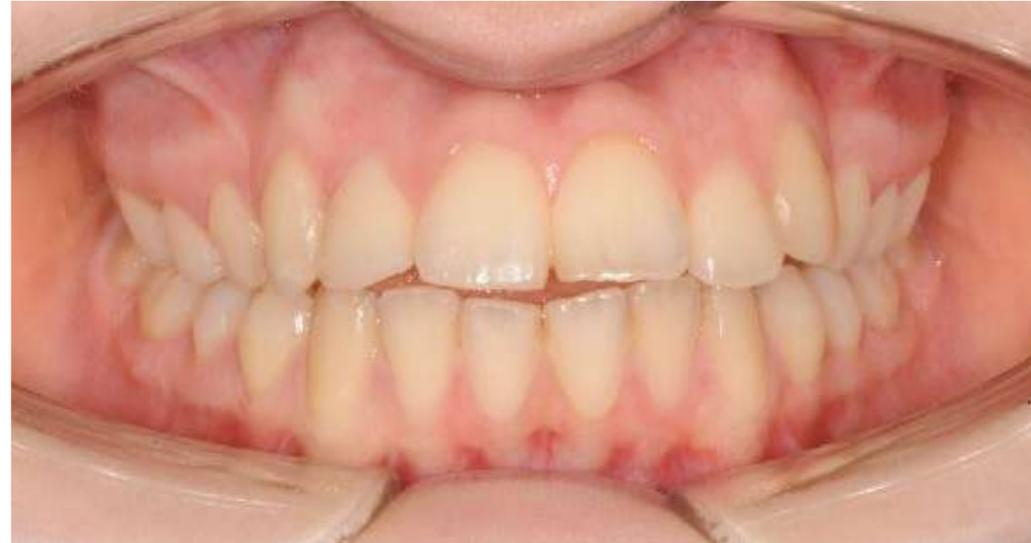

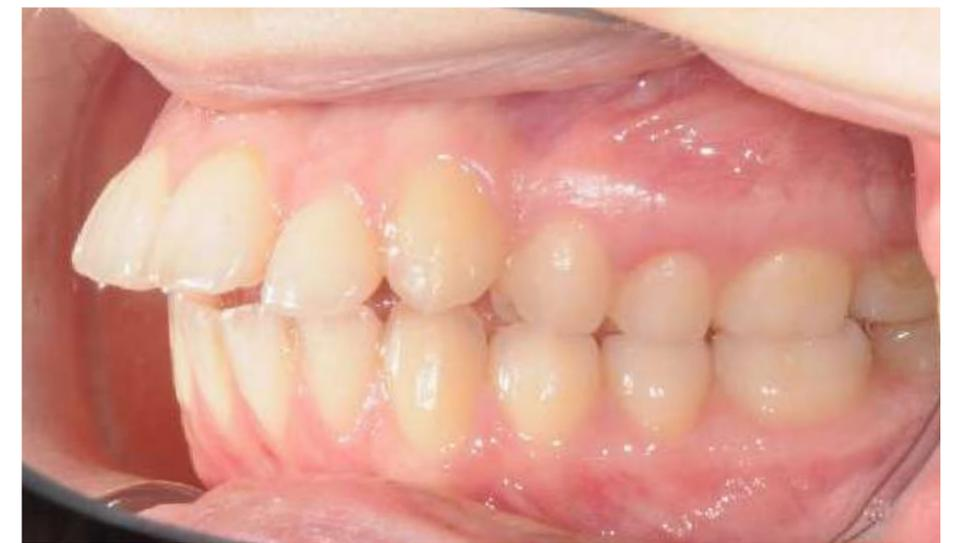

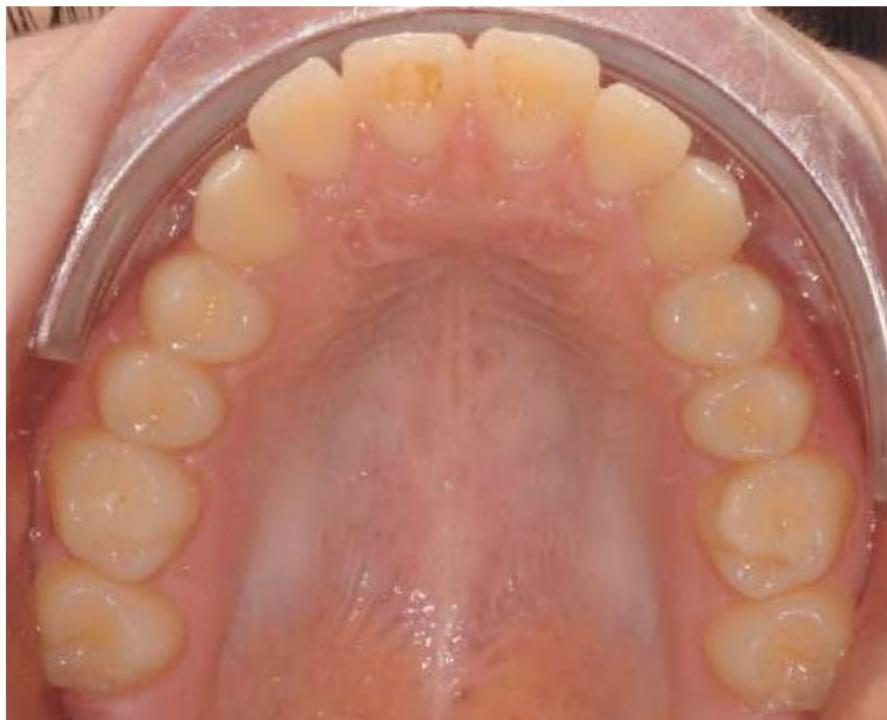

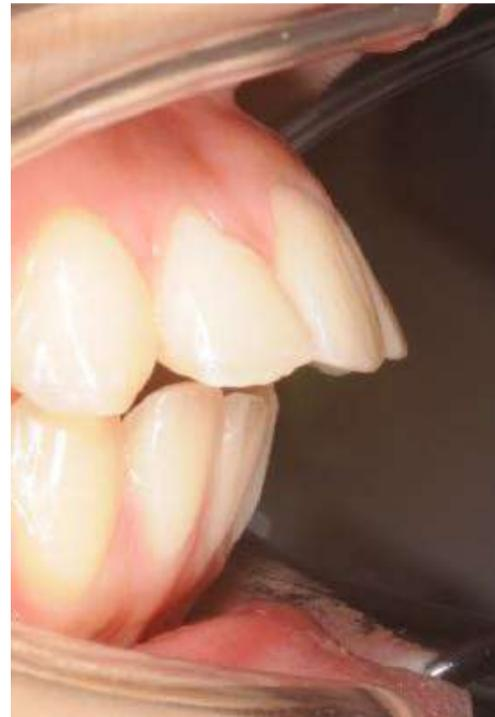

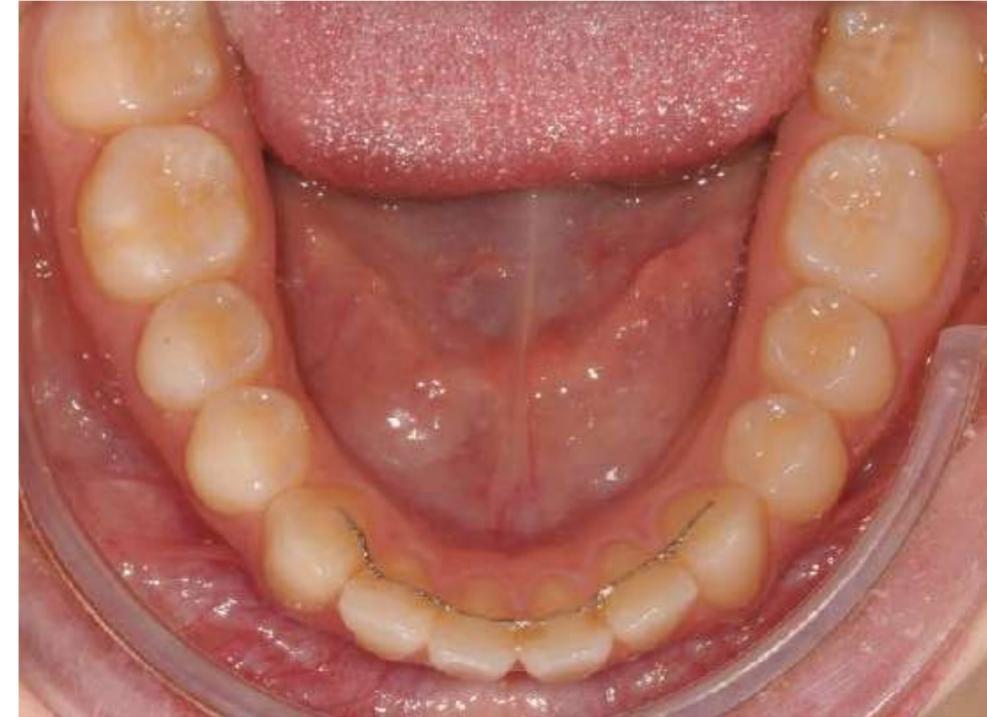

MODELLI
Marzo 2019



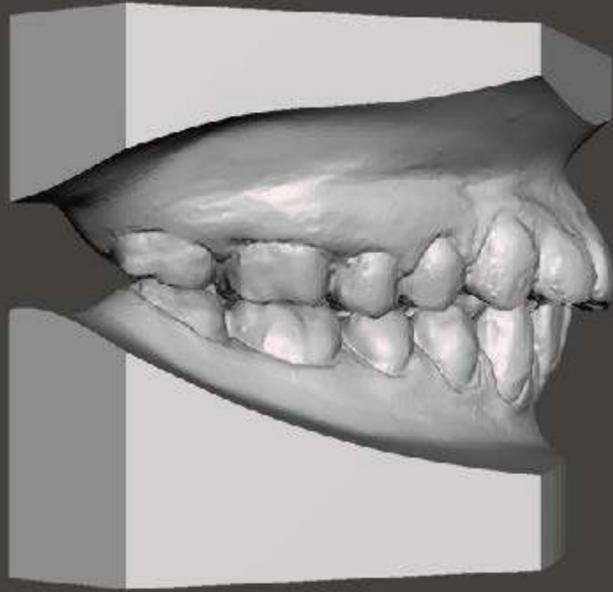

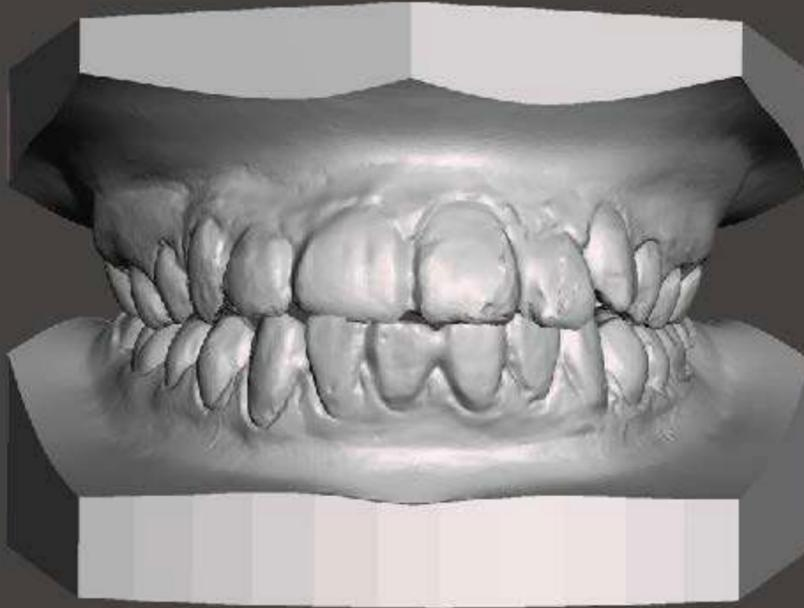

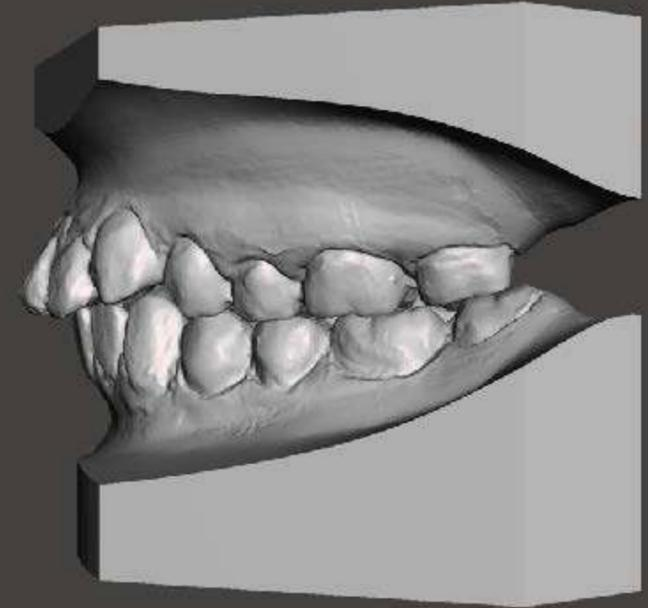

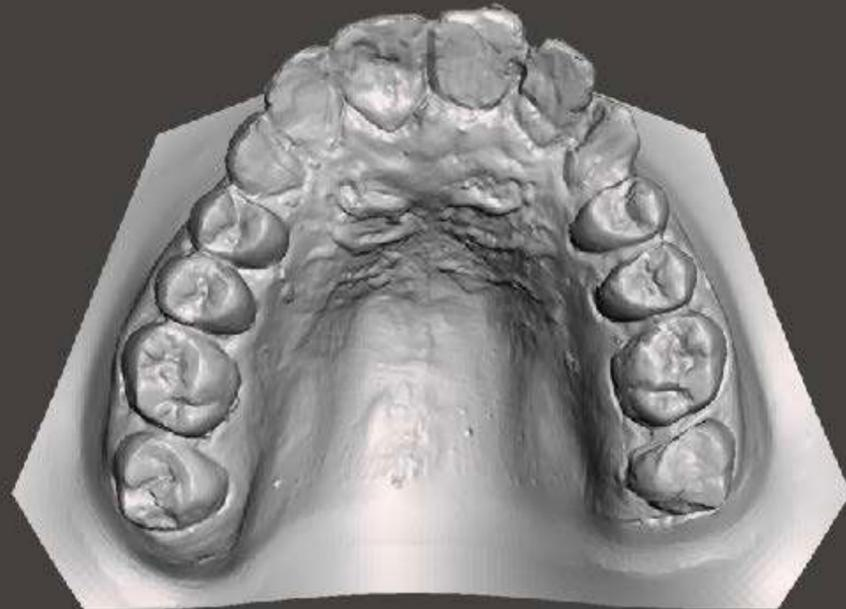

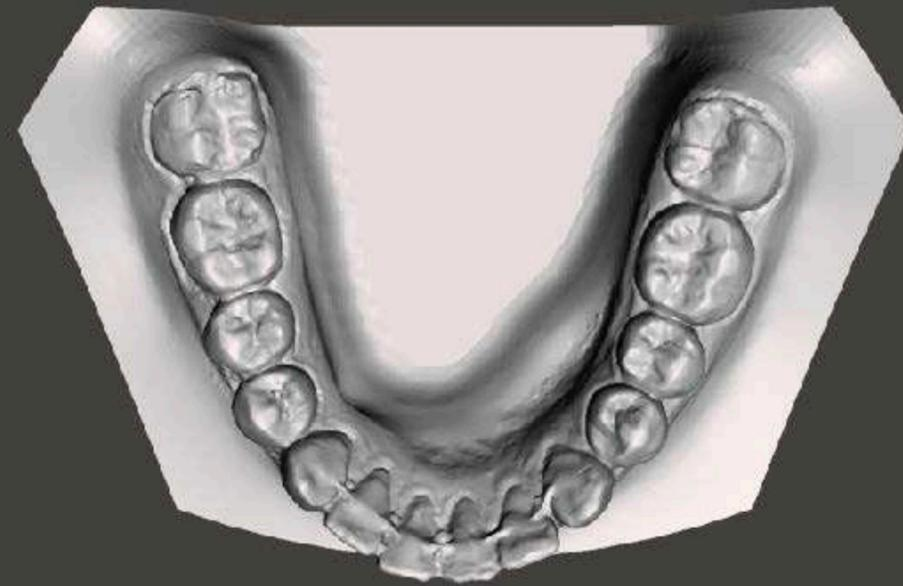

ORTOPANTOMOGRRAFIA
Febbraio 2019

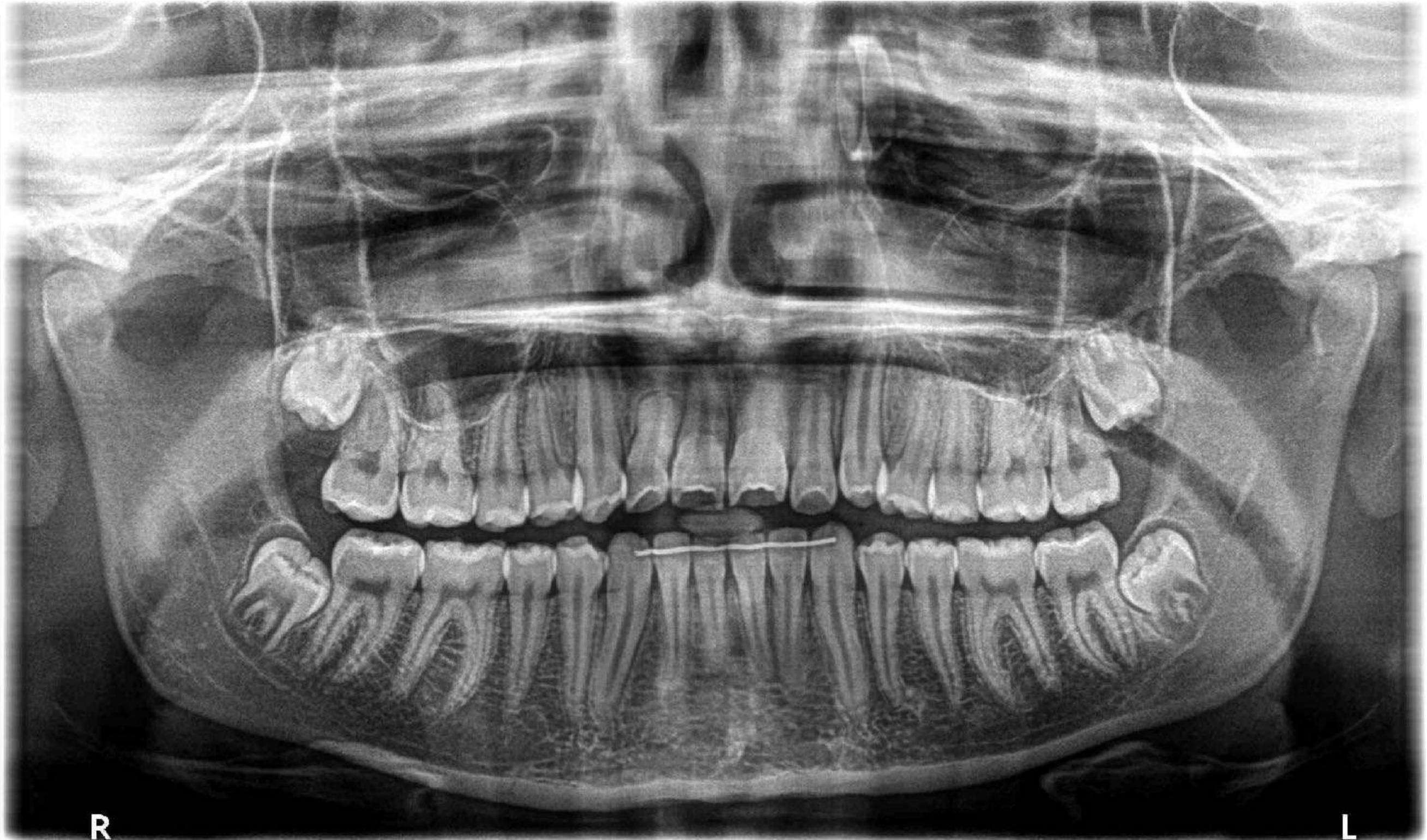

TELERADIOGRAFIA
Marzo 2019



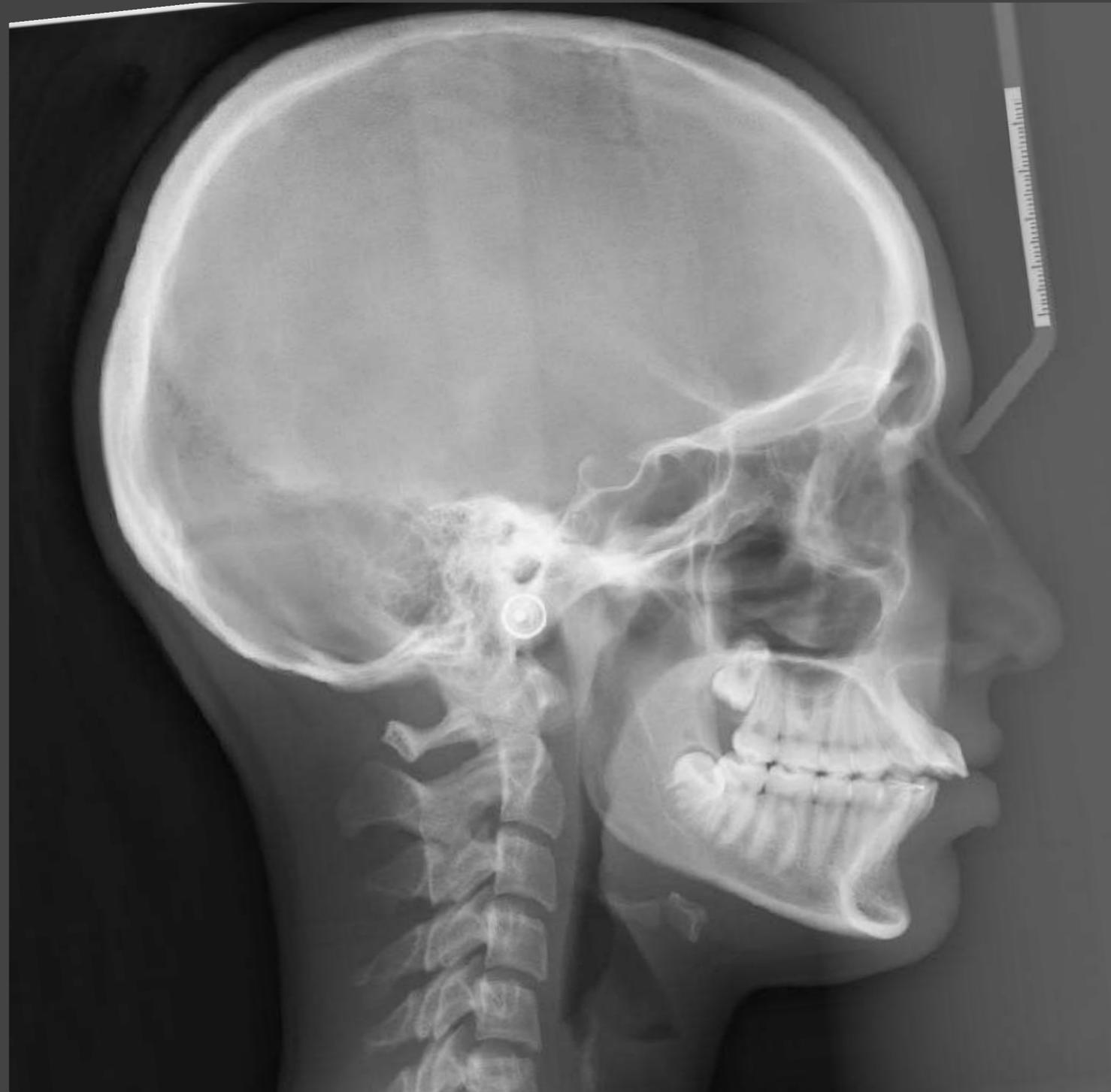

CEFALOMETRIA straight-wire Dic 2018

SAGITTAL SKELETAL REALTIONS	Pretreatment	Mean SD
Maxillary position SNA	78°	82°
Mandibular position SNB	76°	80°
ANB	2°	2°
Indice di Wits	3mm	-1 mm
VERTICAL SKELETAL RELATIONS		
Maxillary Inclination S-N / ANS-NPNS	7°	8°
Mandibular inclination S-N / Go-Gn	29°	33°
Vertical Jaw Relation ANS-PNS / Go-Gn	22°	25°
DENTO-BASAL RELATIONS		
Maxillary Incisor Inclination U1- ANS-PNS	128°	110°
Maxillary Incisor Compensation U1 - A - Pg (mm)	10	4
Mandibular Incisor Inclination L1 - Go-Gn	105°	94°
Mandibular Incisor Compensation L1 - A- Pg (mm)	4	2
DENTAL RELATIONS		
Overjet (mm)	6	3.5
Overbite (mm)	0	2
Interincisal Angle U1/L1	102°	132°

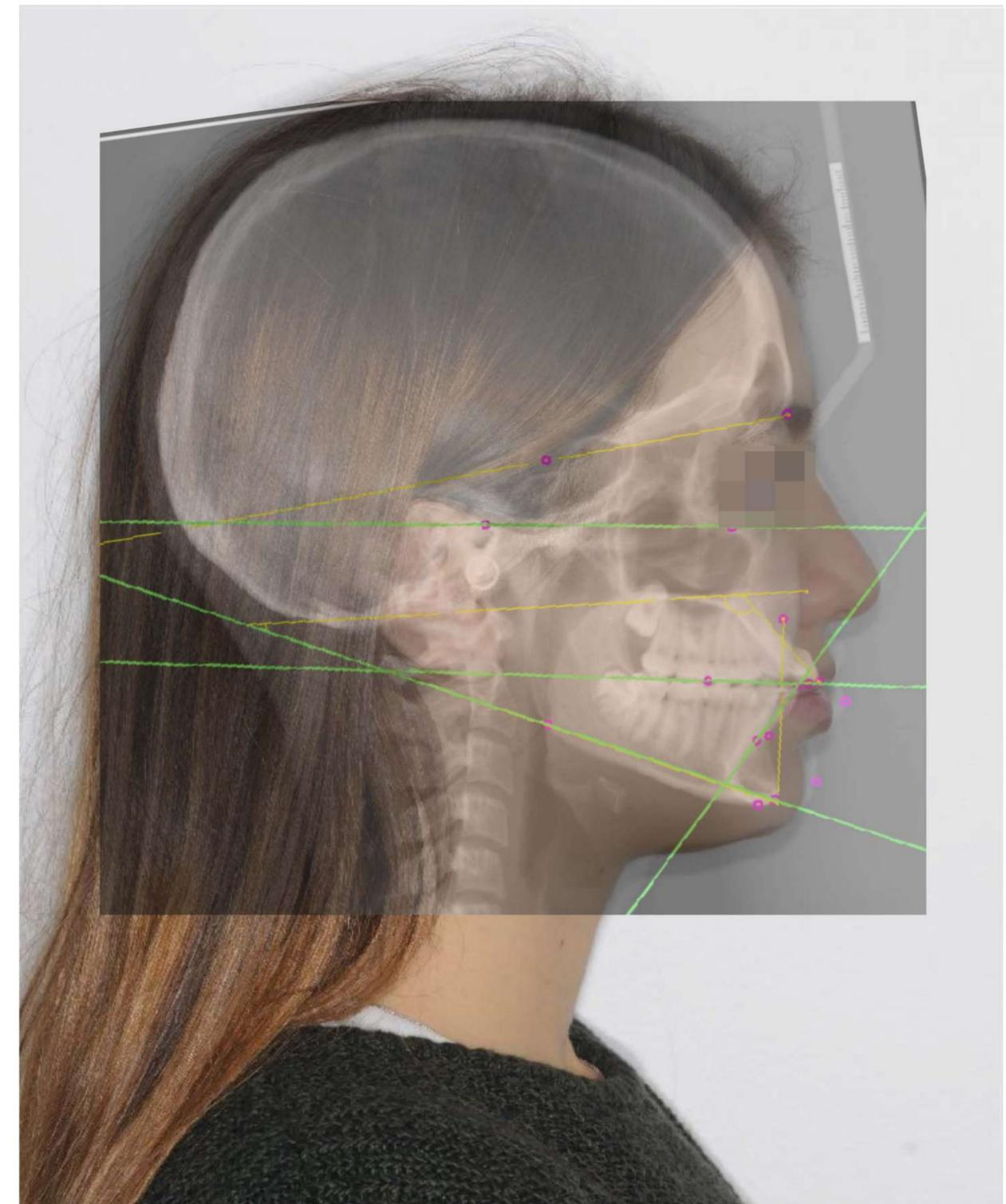

ANALISI TESSUTI MOLLI



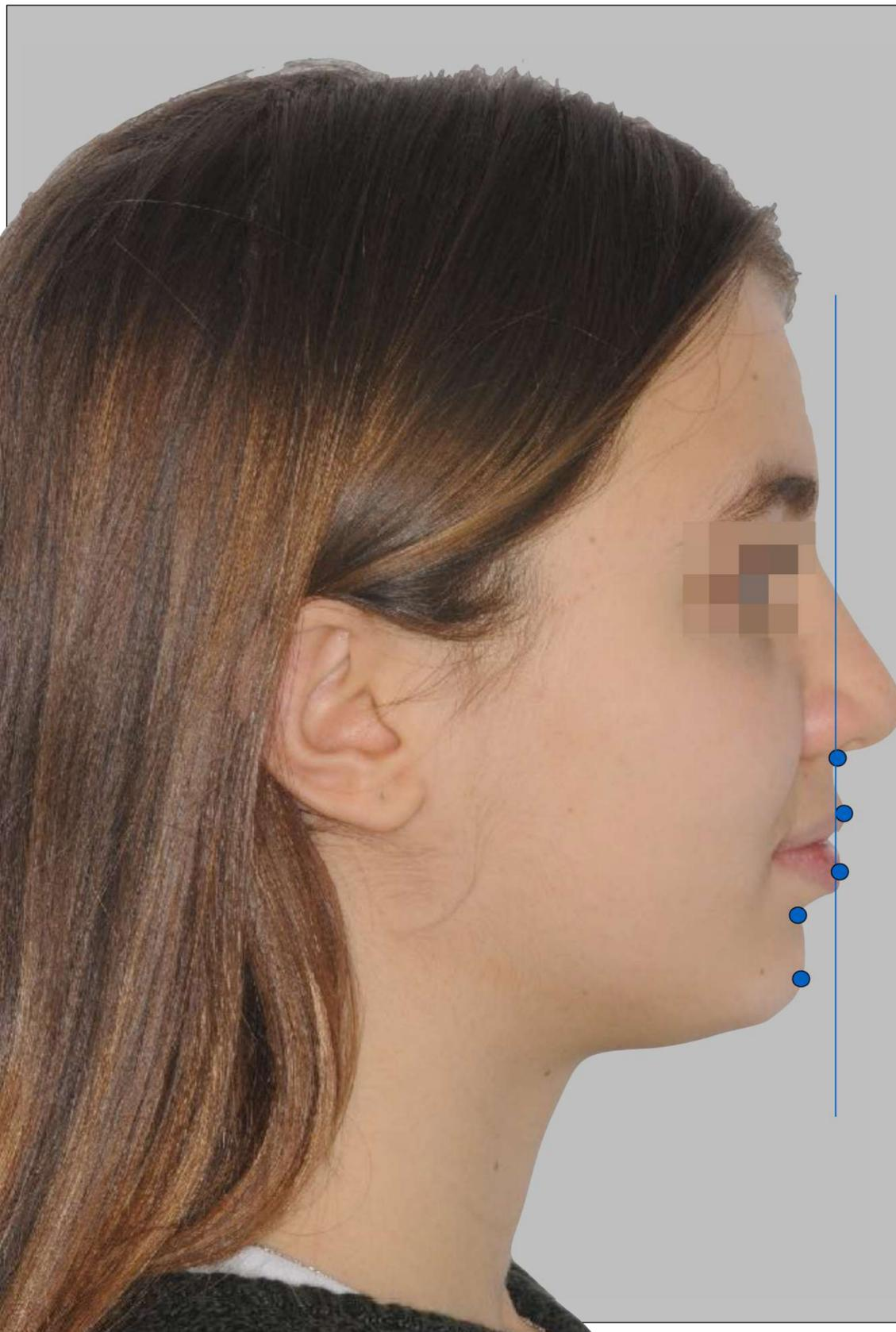

TVL

- nasolabiale : corretto
- labbro sup : corretto
- labbro inf : eccesso
- pogonion : deficit



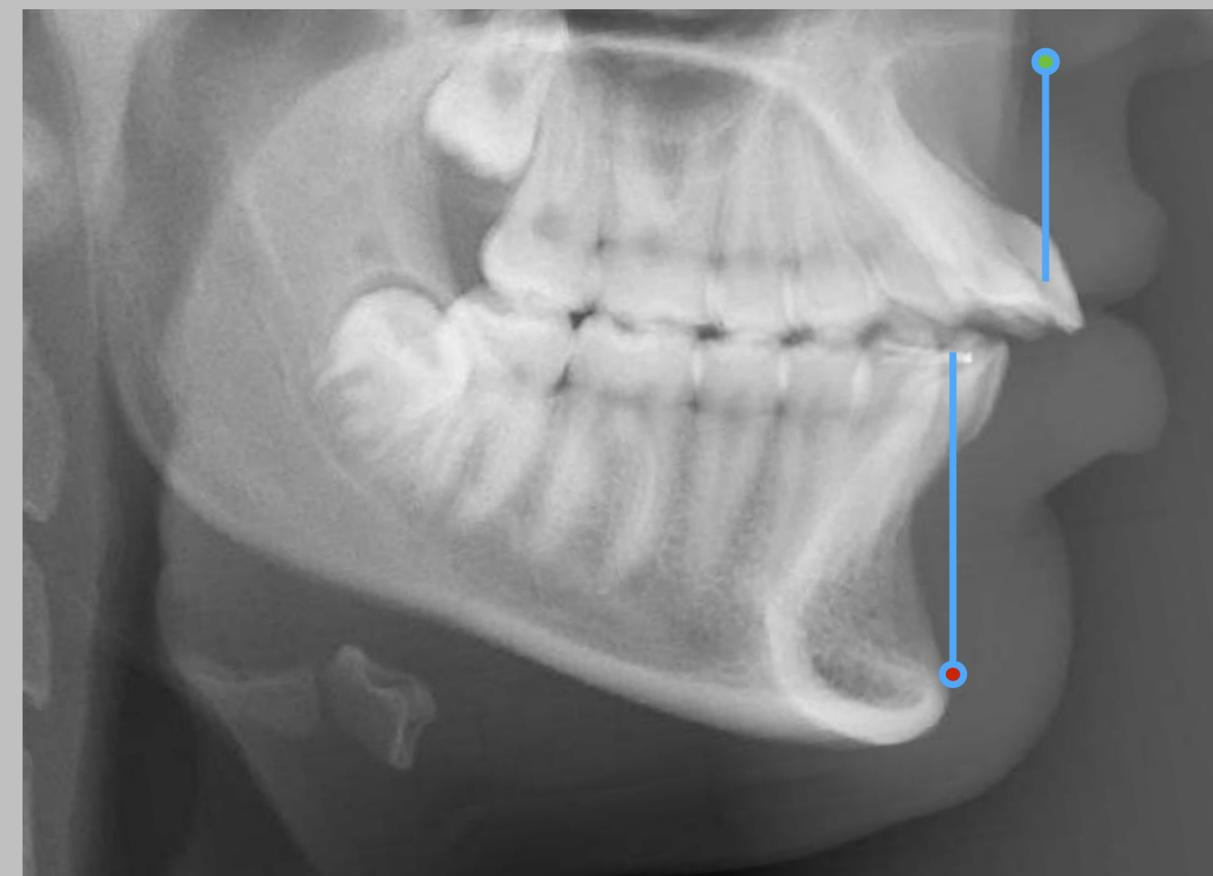

LISTA DEI PROBLEMI

SCHELETRICI:

- prima classe
- normodivergente tendente ipo
- U1 proclinato e anteroposizionato, i1 proclinato e anteroposizionato

FUNZIONALI:

- incompetenza labiale

DENTALI:

- seconda classe testa a testa dx e sx
- Overjet 6mm
- morso aperto

ESTETICI:

- labbro inf anteposizionato
- deficit di proiezione del mento

OBIETTIVI DI TRATTAMENTO

- 1- ridurre overjet
- 2- ottenere una prima o seconda classe molare e una prima classe canina

PIANO DI TRATTAMENTO

- 1- ex 14-24 + apparecchio fisso multibracket 2 arcate
- 2- ex 14-24-35-45
- 3- distalizzazione arcata superiore

FOTOGRAFIE INTRAORALI
Febbraio 2019



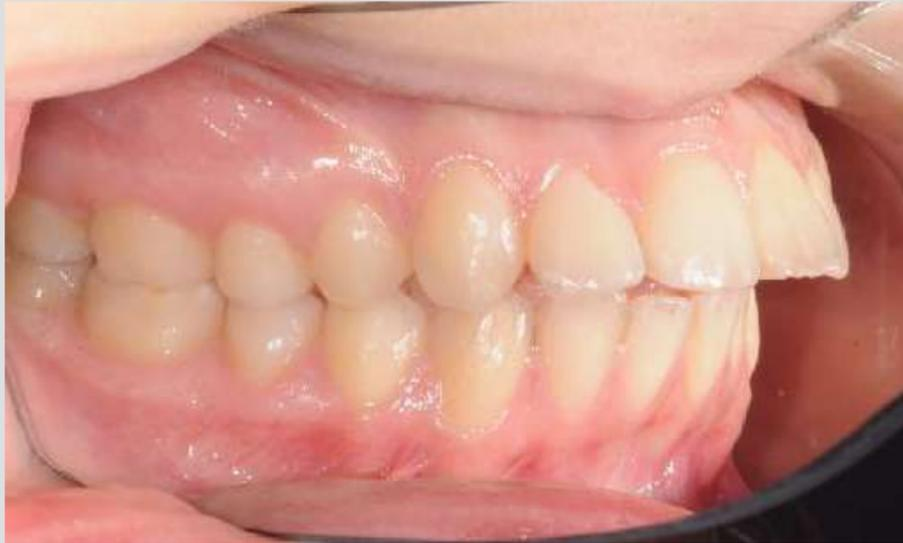

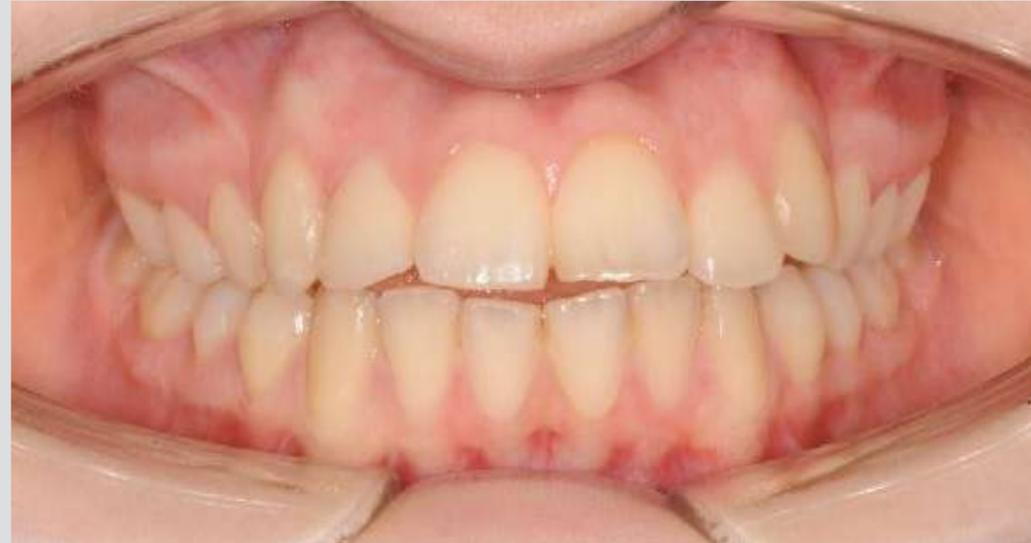

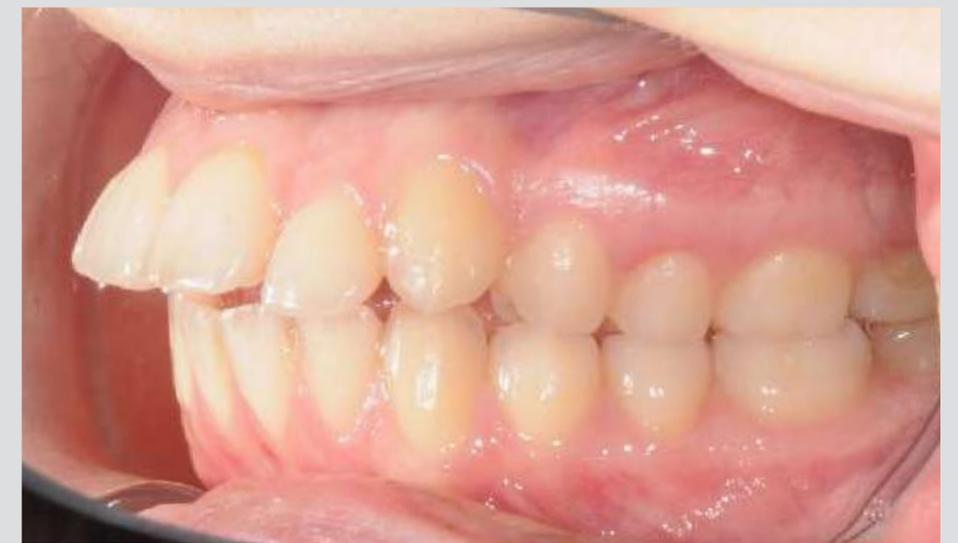

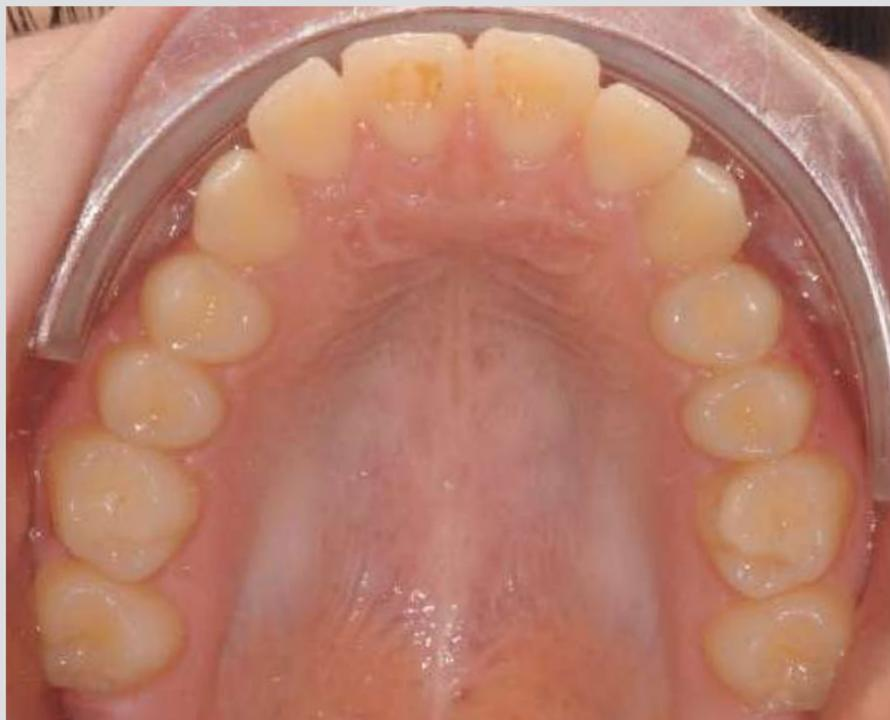

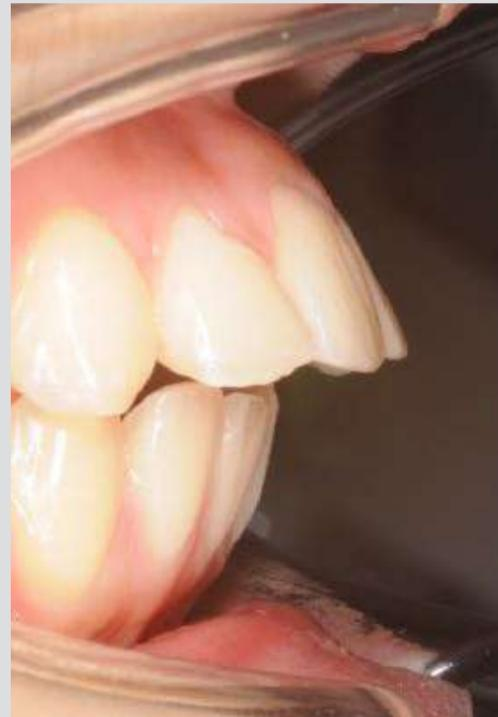

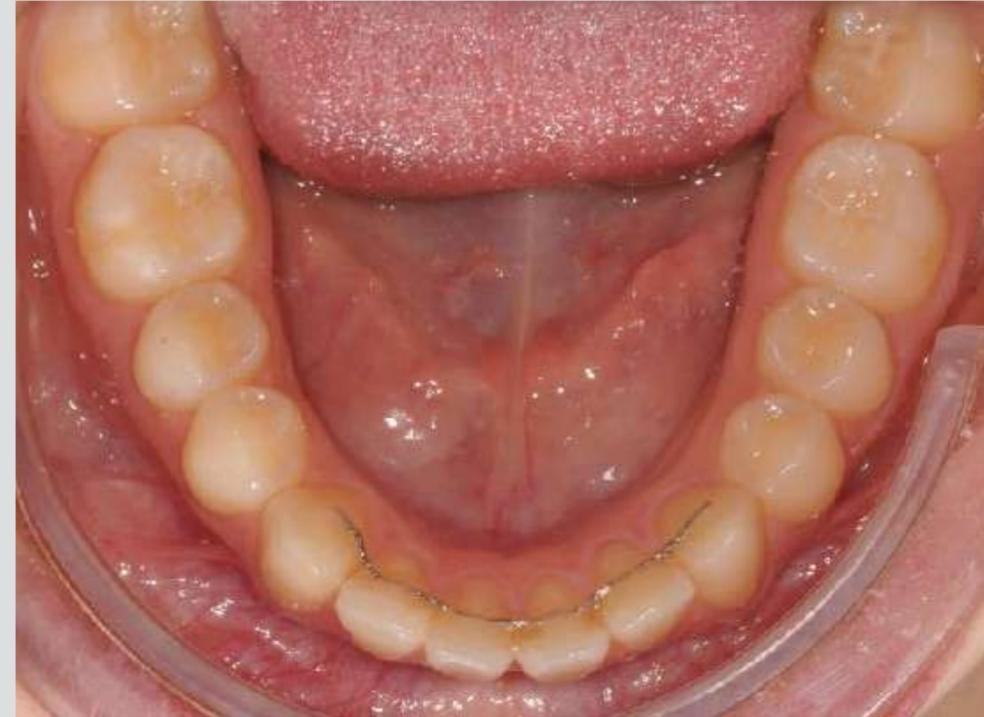

FOTOGRAFIE INTRAORALI
Dicembre 2019



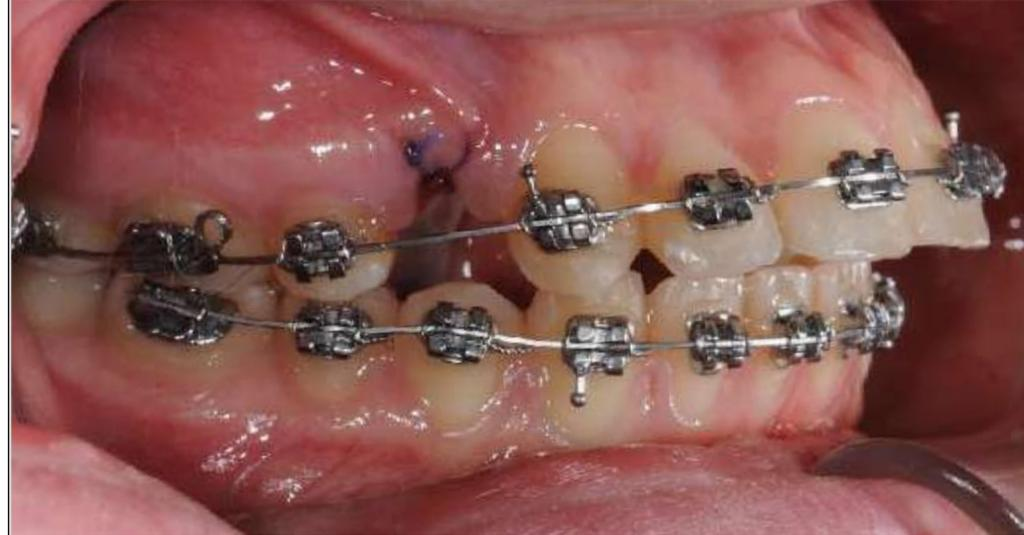

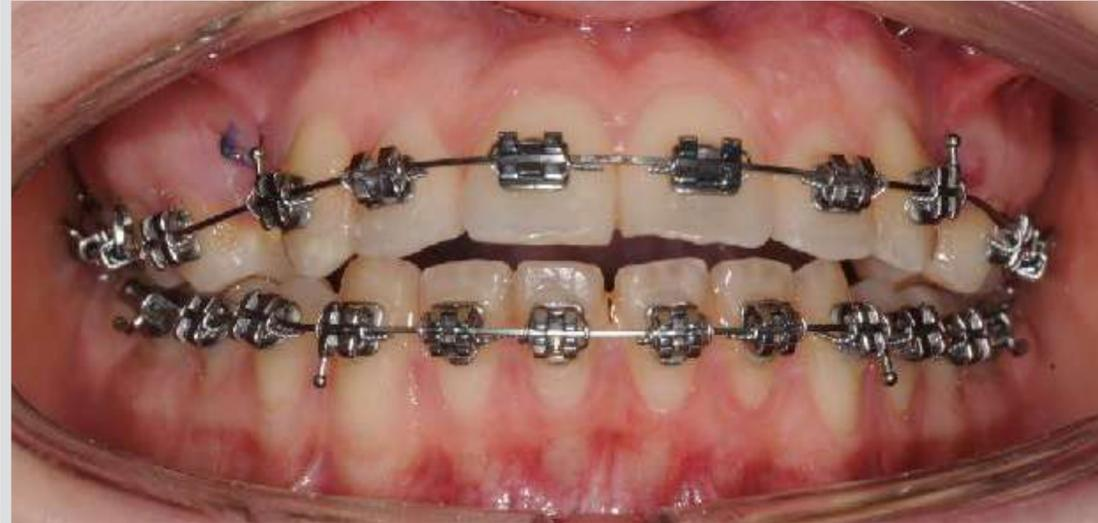

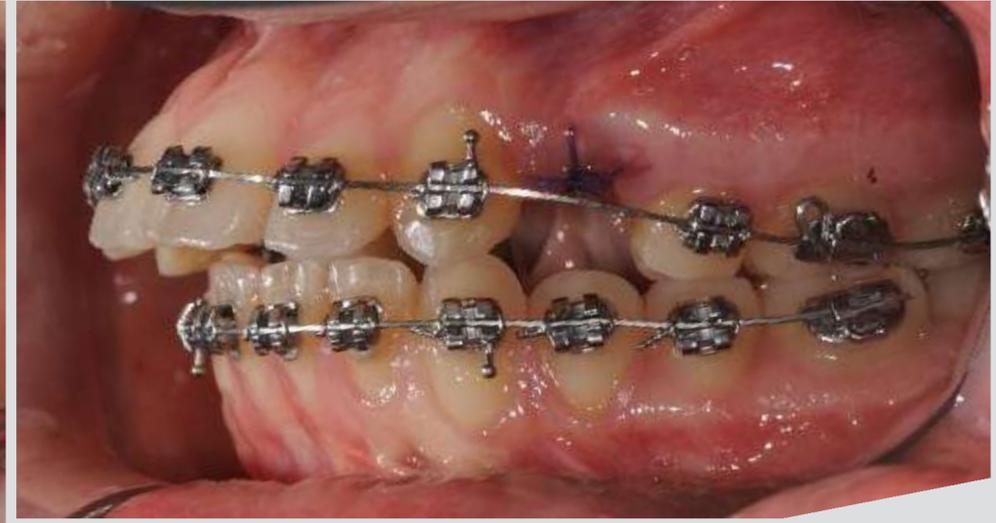

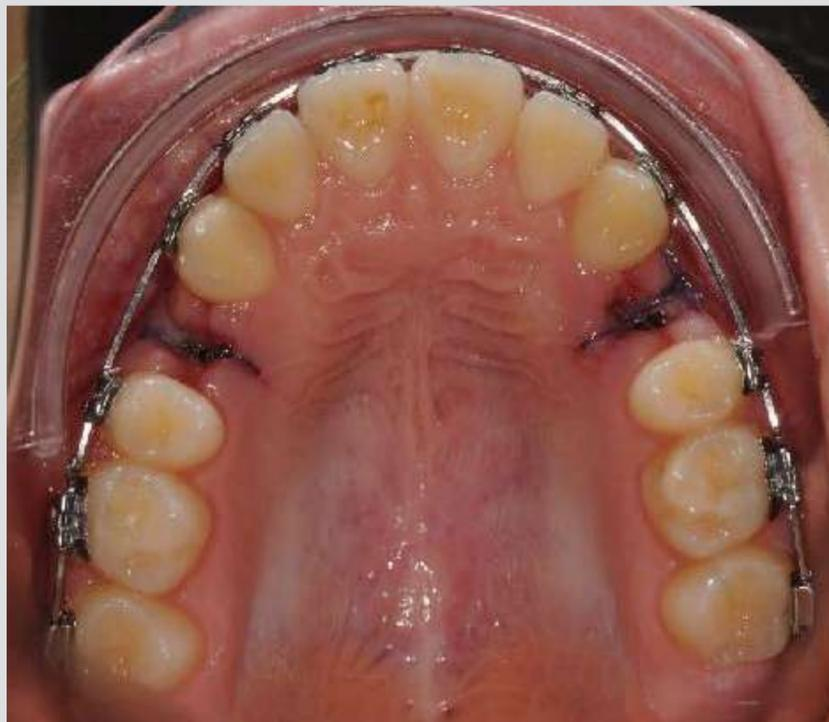

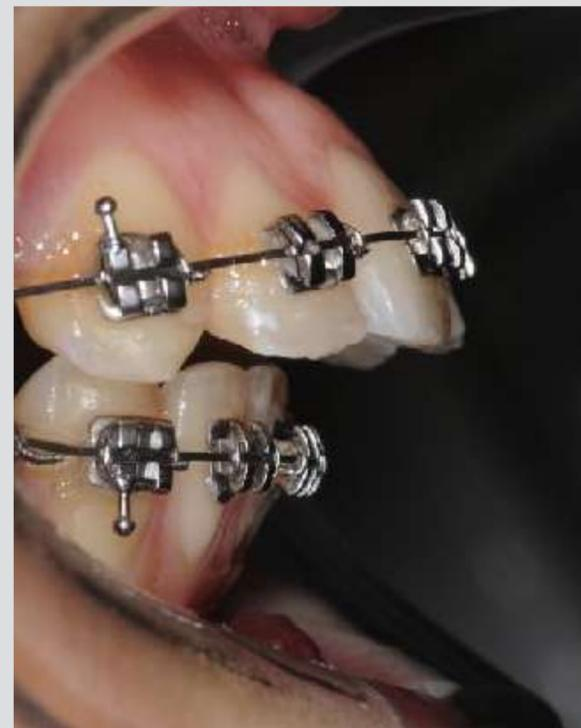

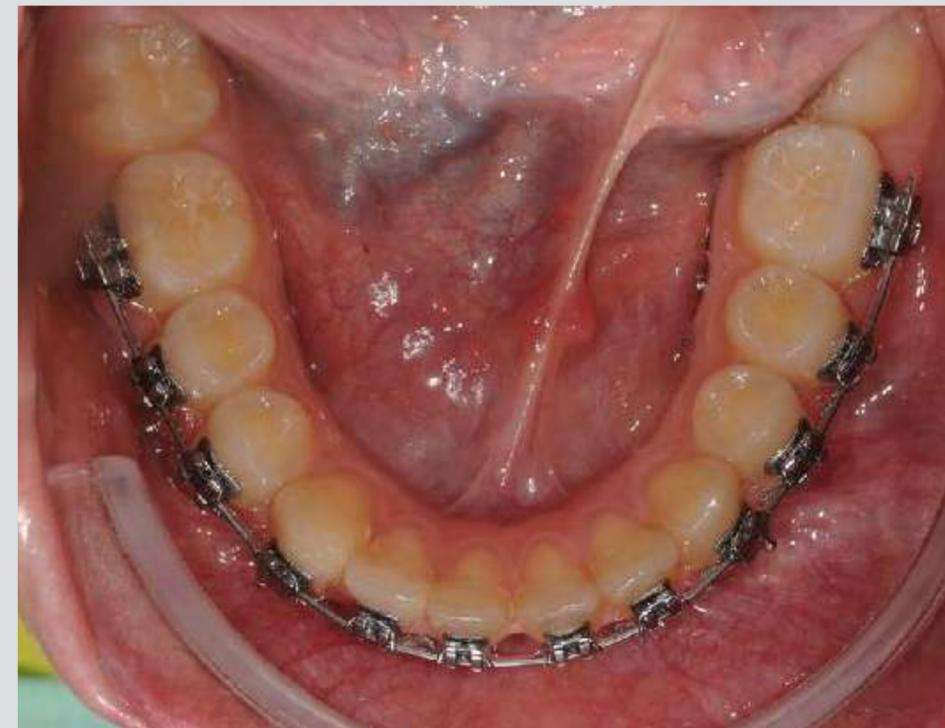

FOTOGRAFIE INTRAORALI
Febbraio 2020



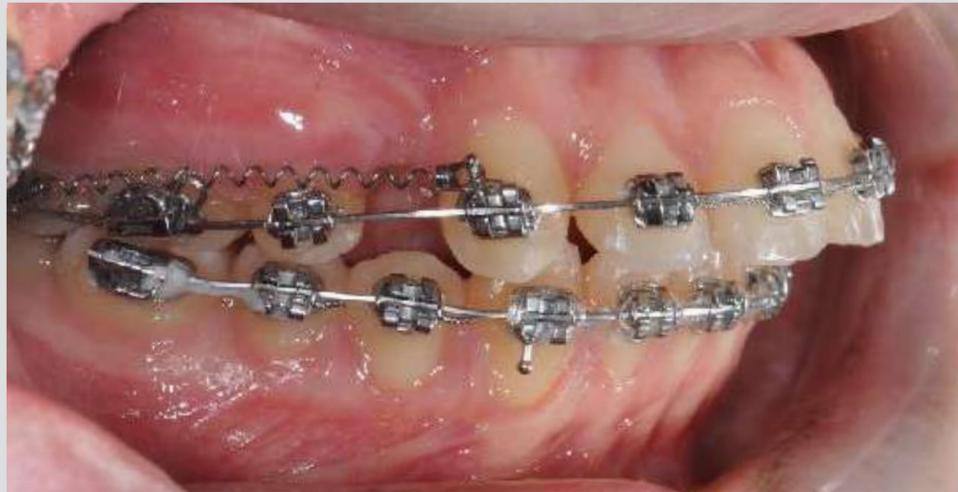

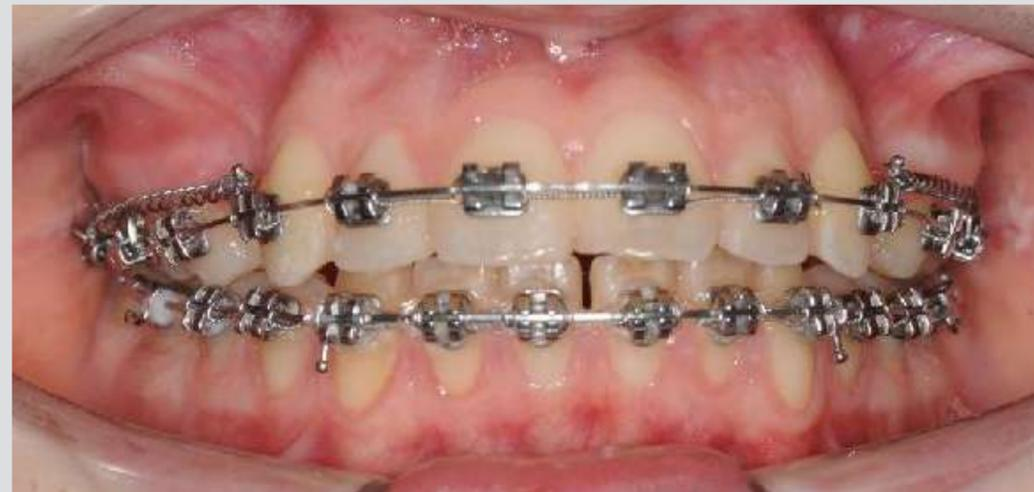

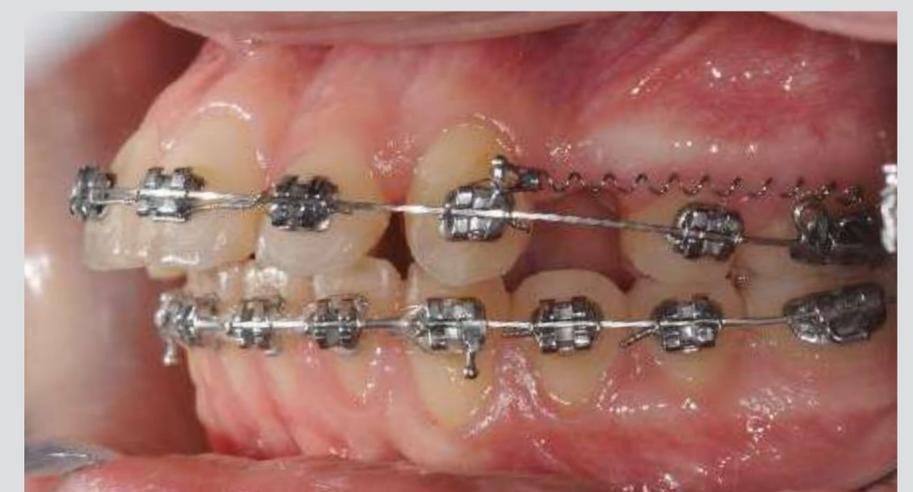

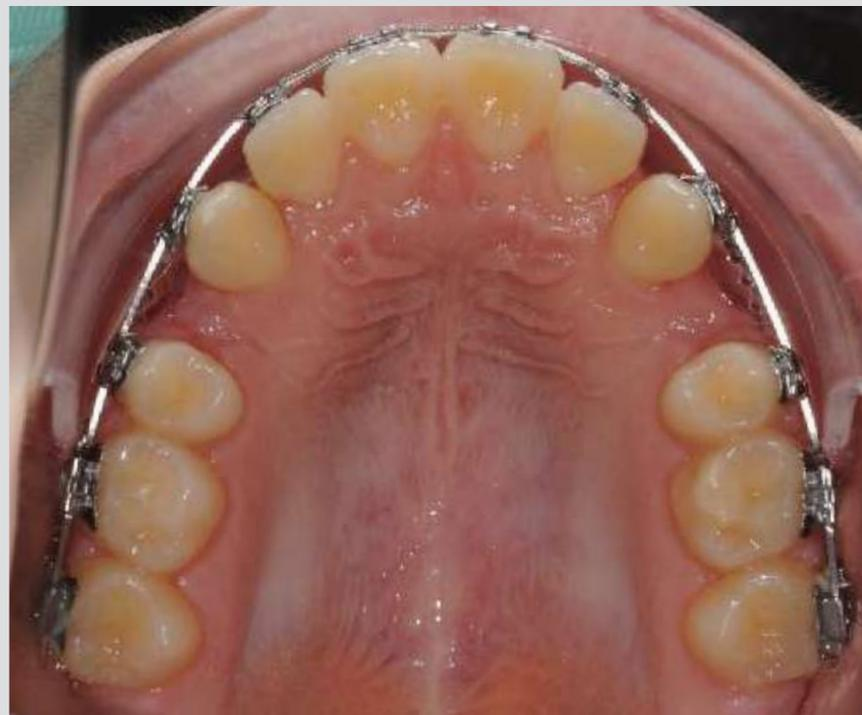

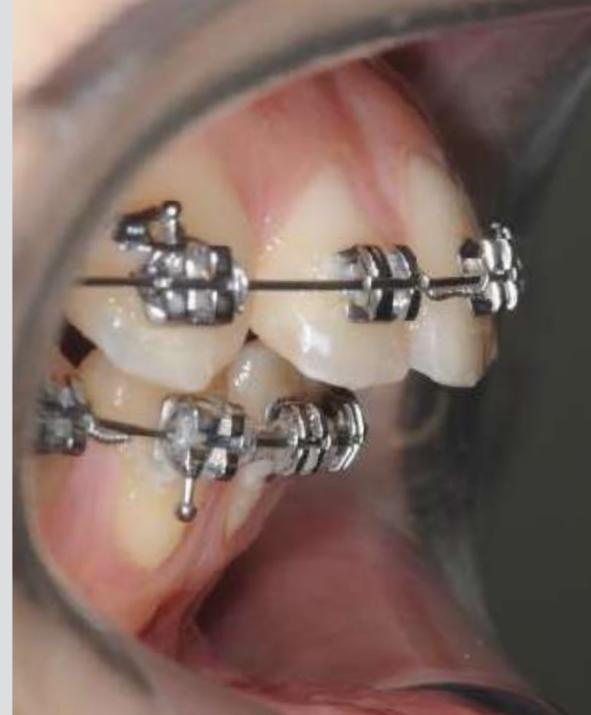

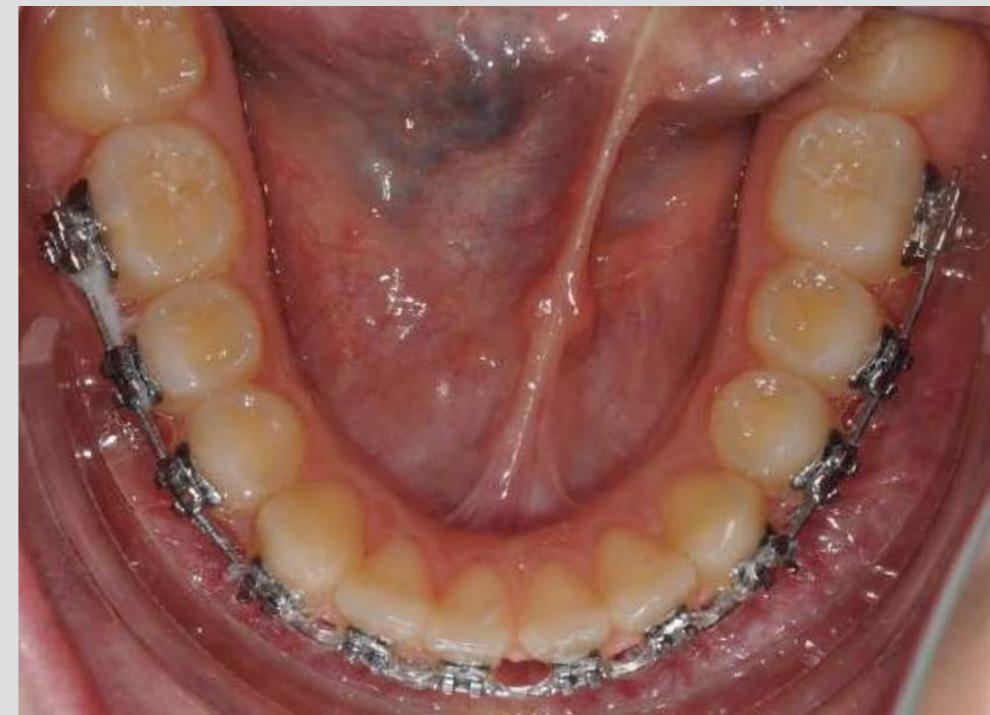

16 x 22 SS x fase 2
arretramento canini

16 x16 NeoSentalloy

FOTOGRAFIE INTRAORALI
Maggio 2020



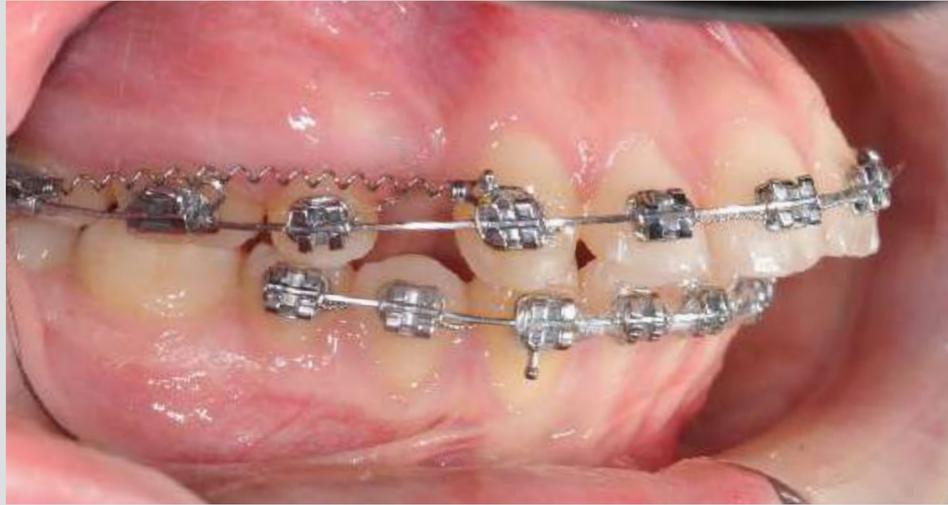

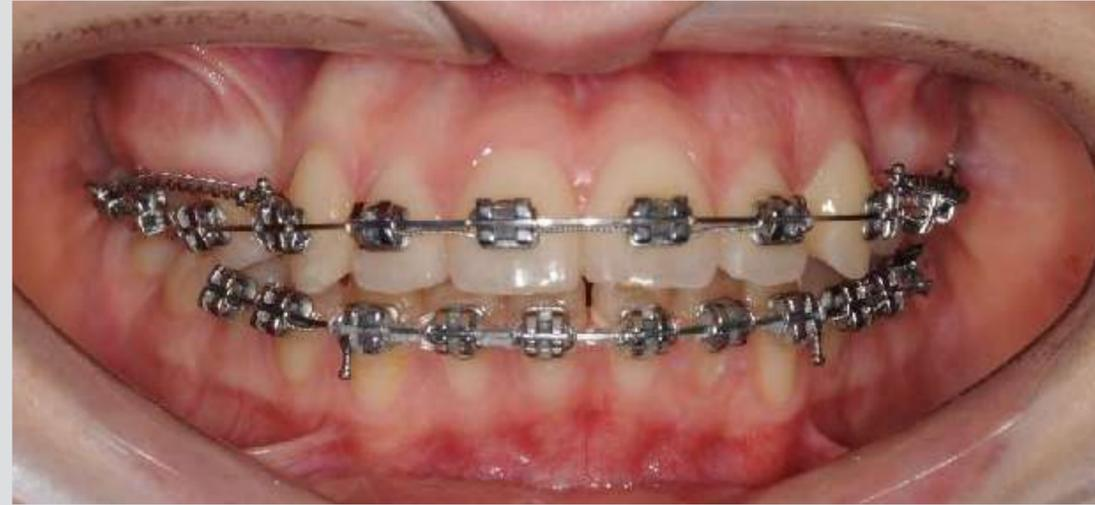

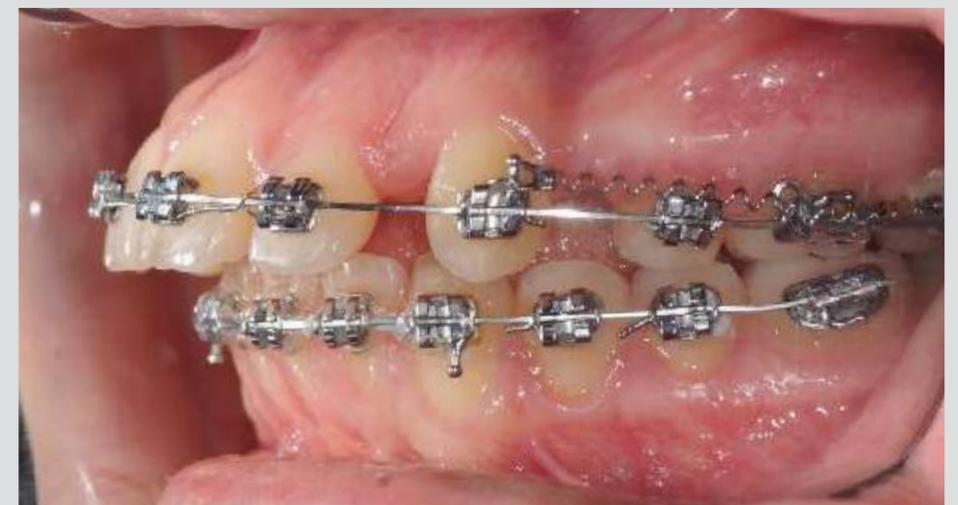

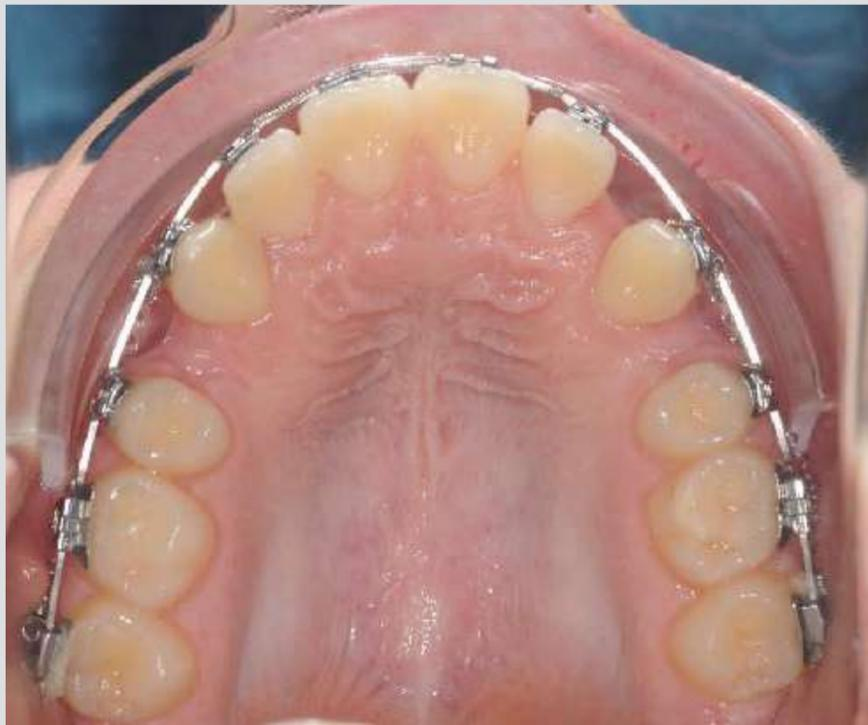

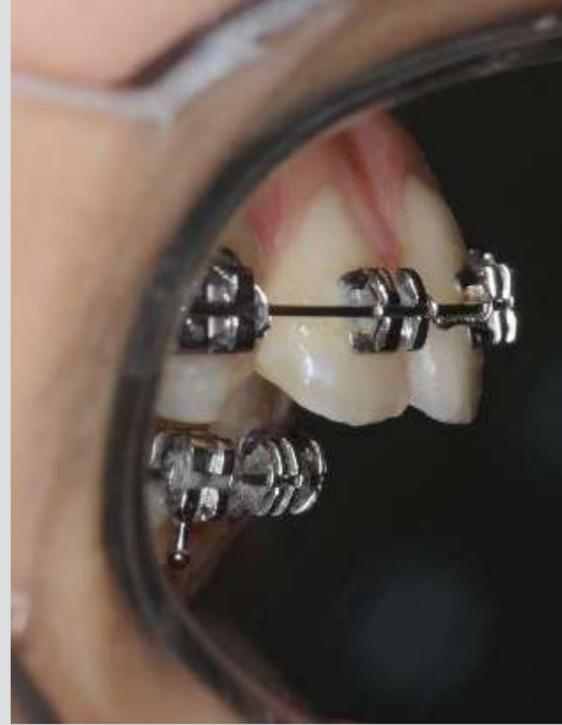

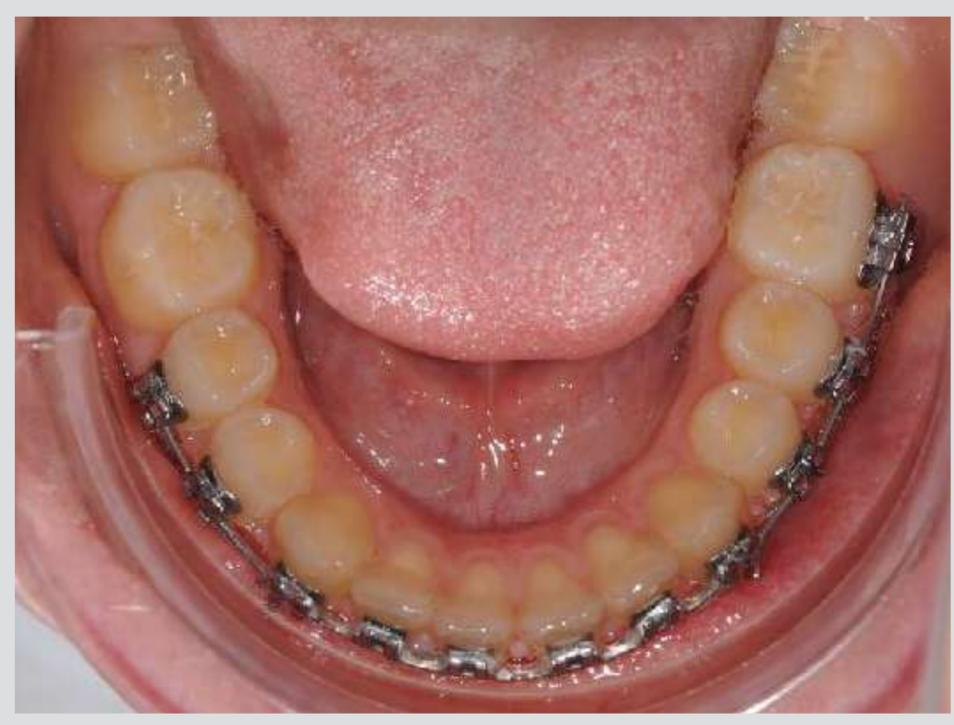

FOTOGRAFIE INTRAORALI
Luglio 2020



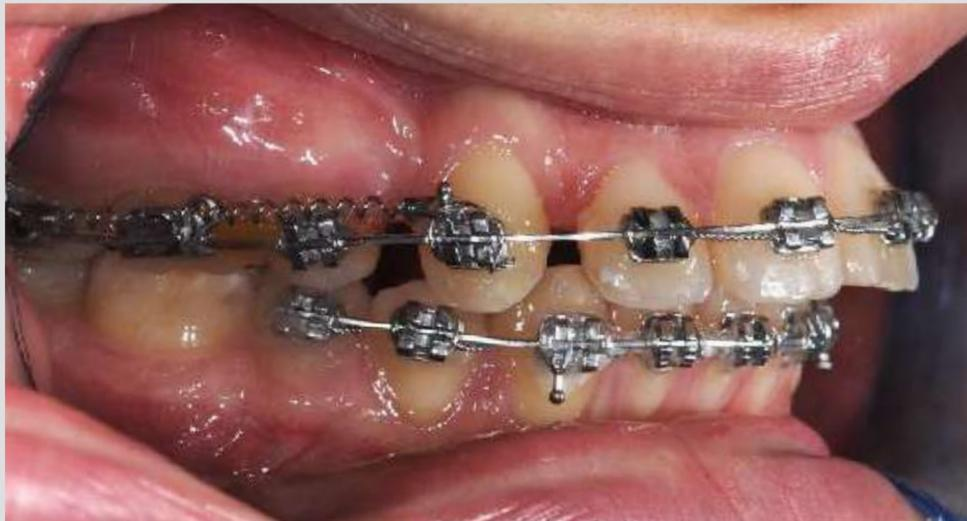

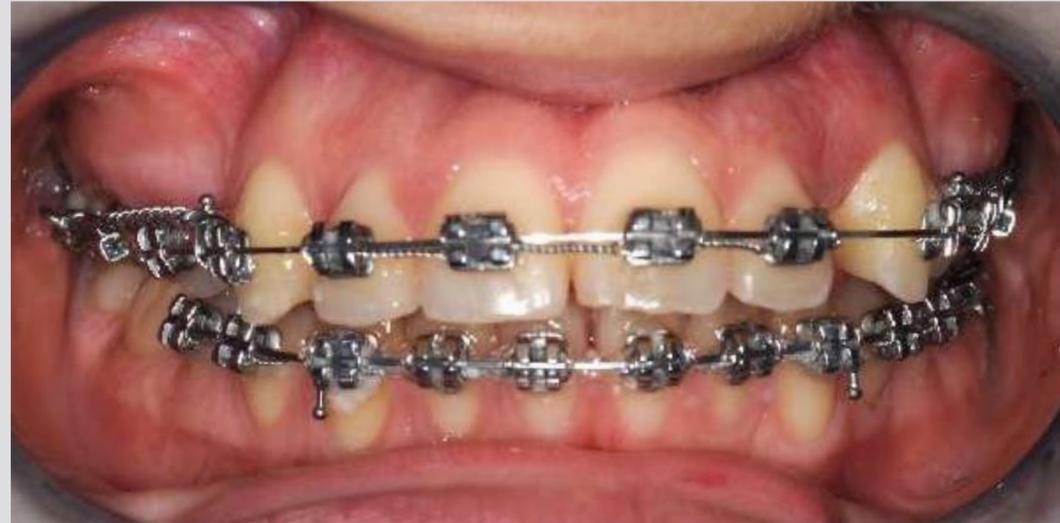

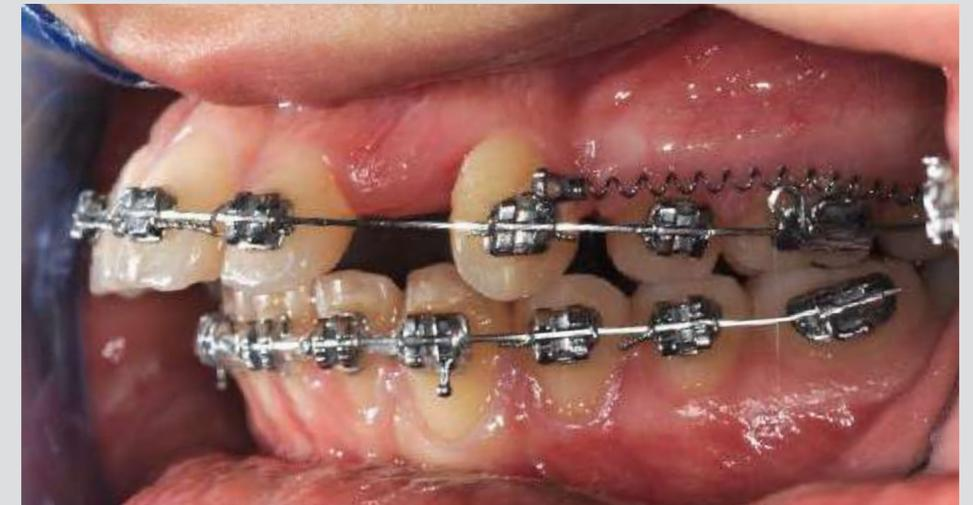

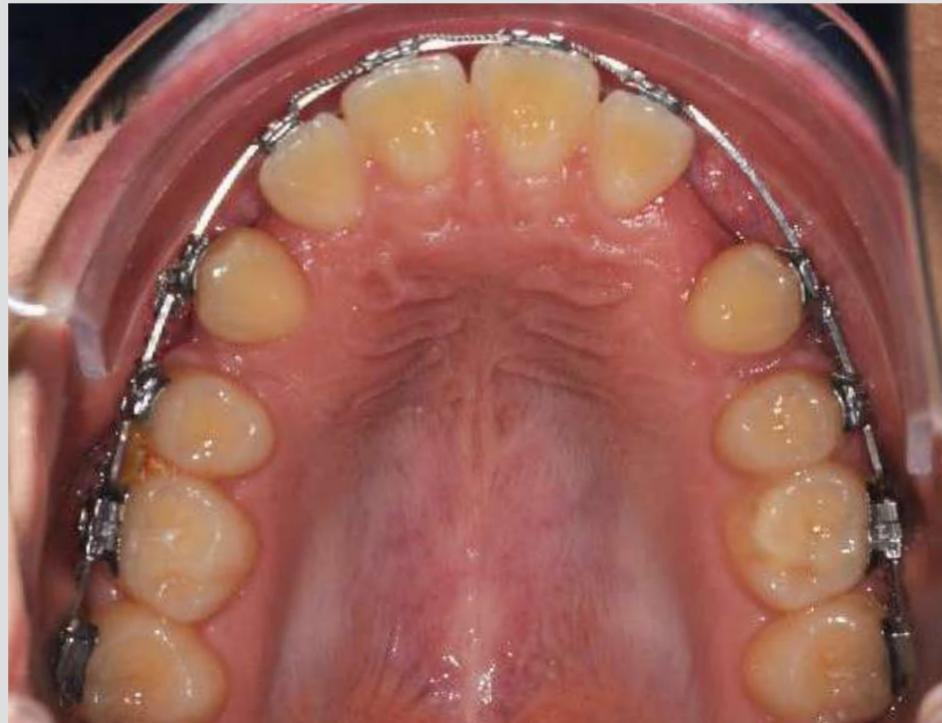

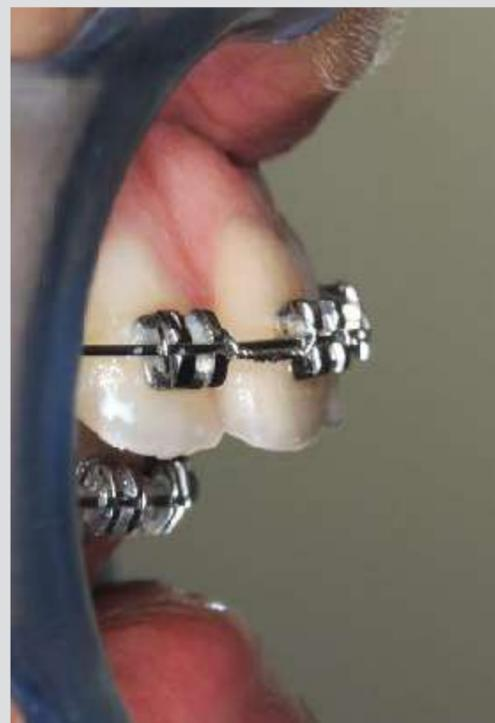

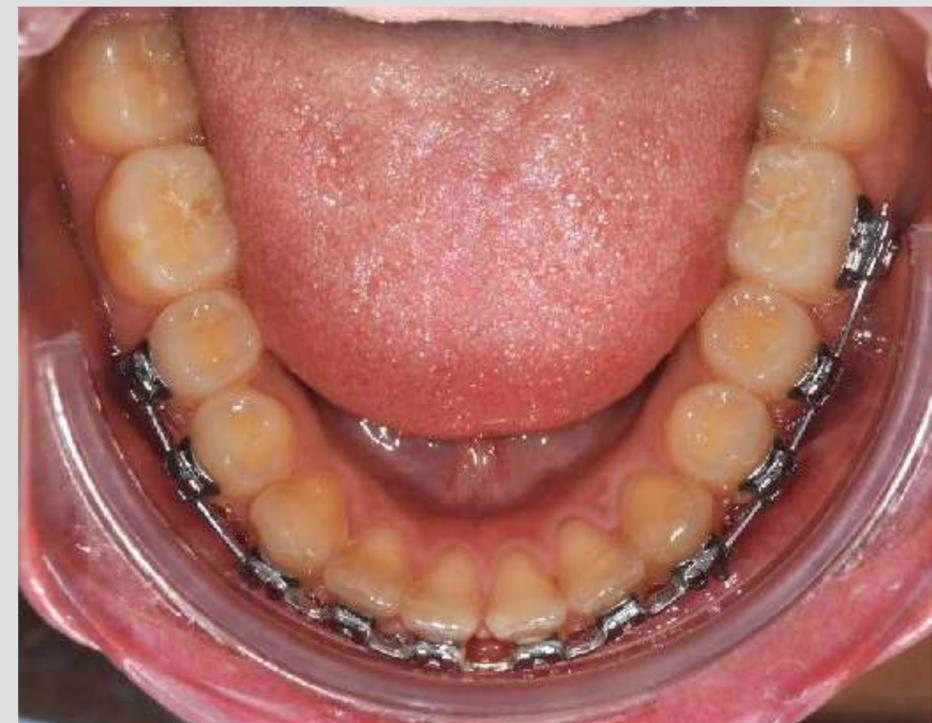

FOTOGRAFIE INTRAORALI
Gennaio 2021



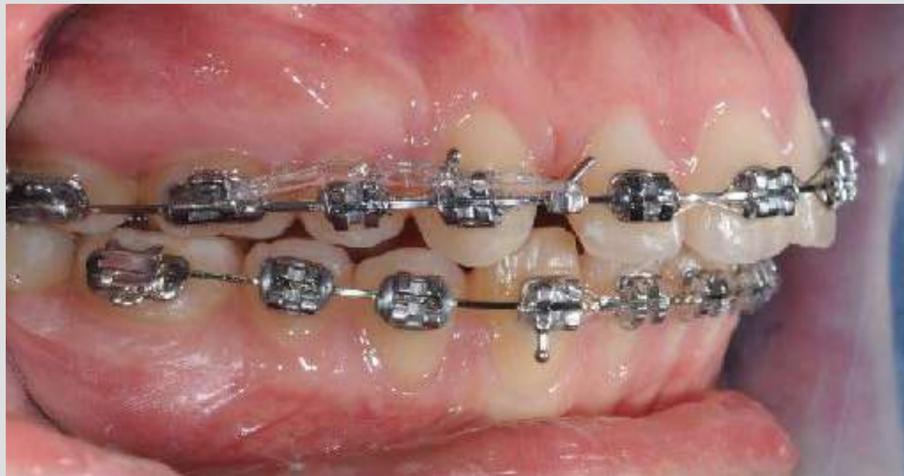

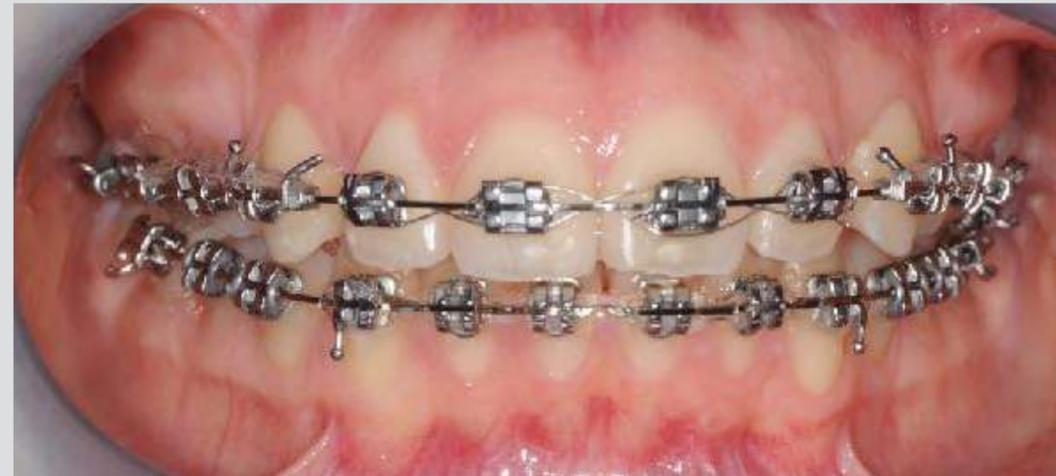

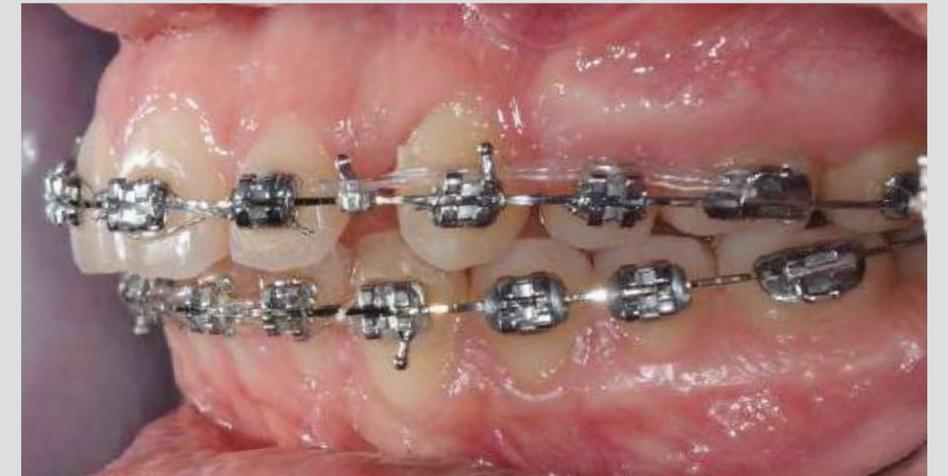

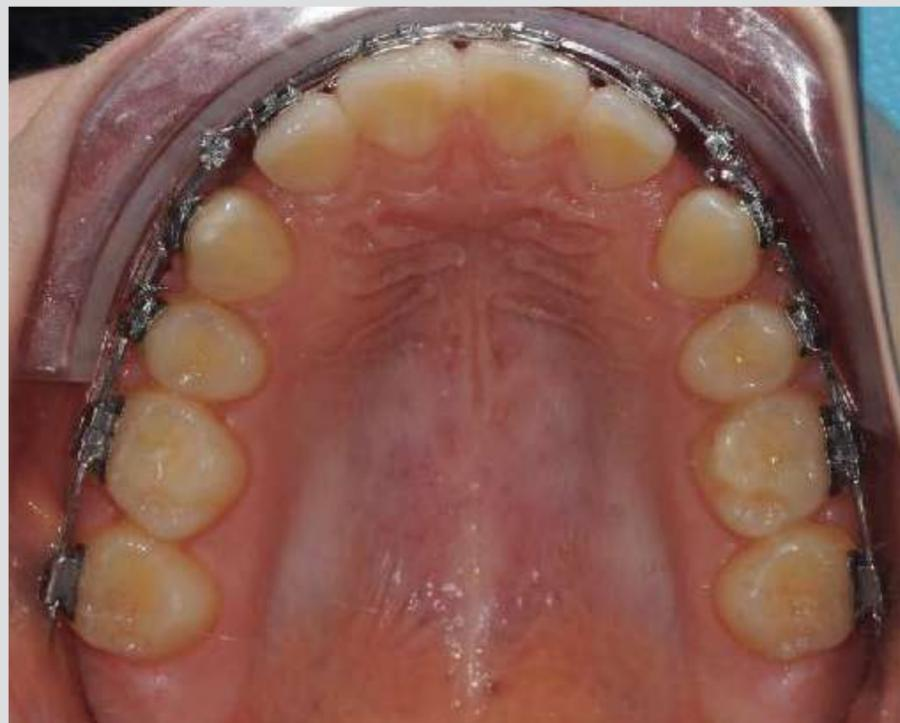

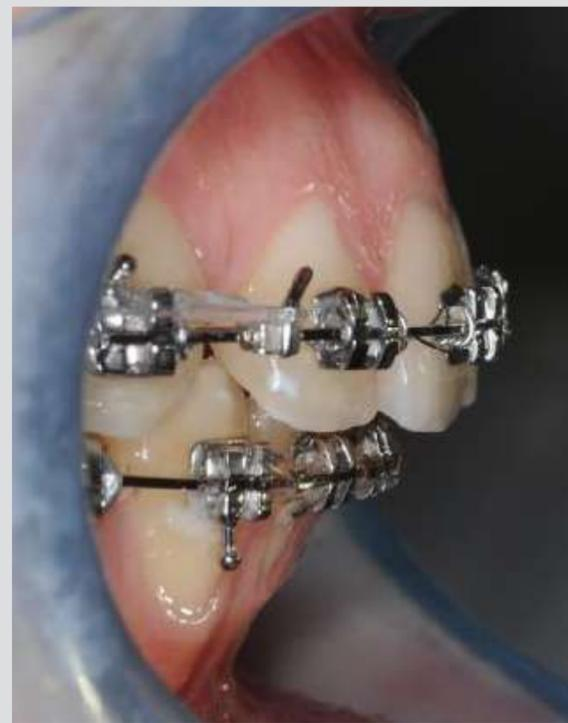

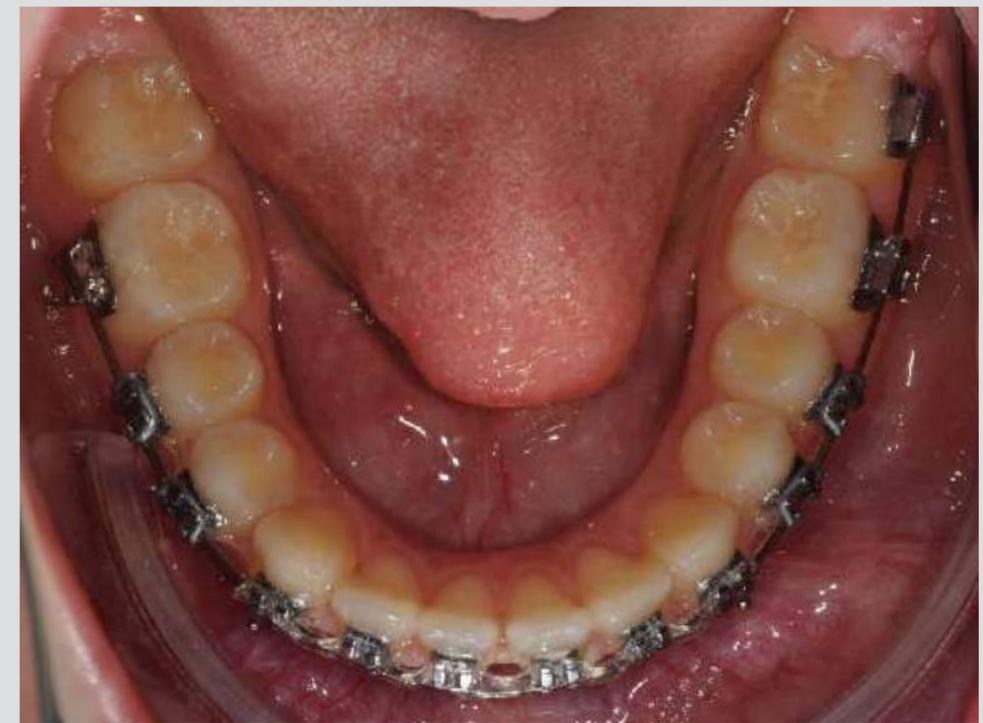

18 x 22 SS x fase 3
arretramento gruppo frontale : ANCORAGGIO MEDIO

FOTOGRAFIE INTRAORALI
Marzo 2021



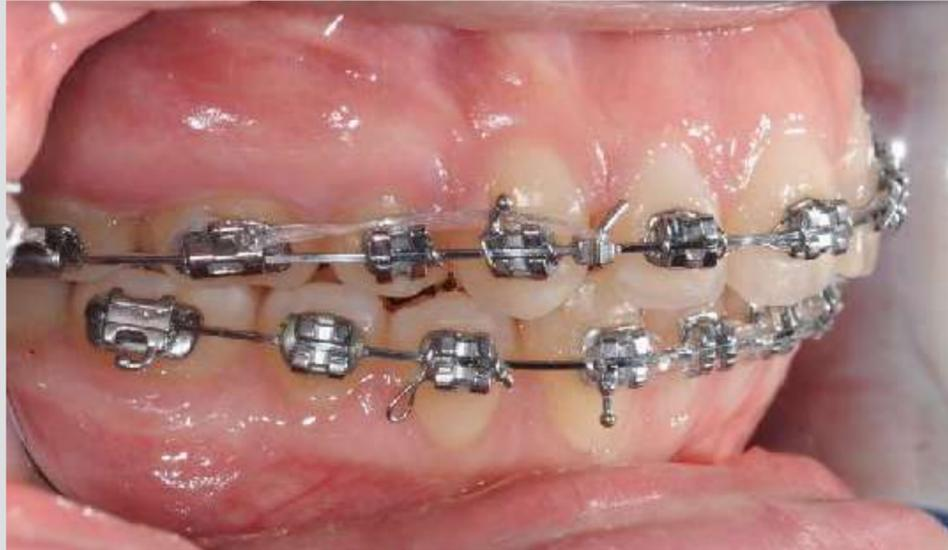

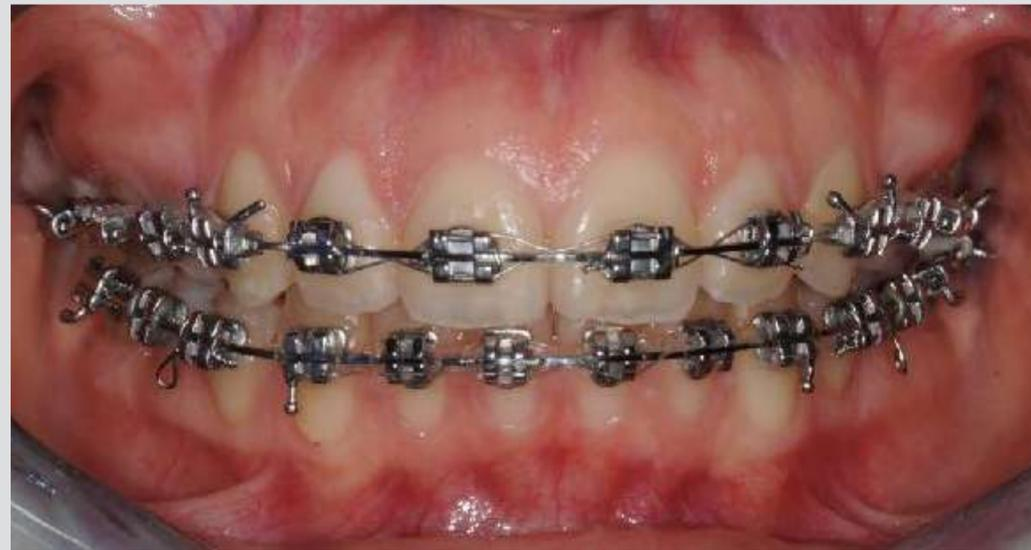

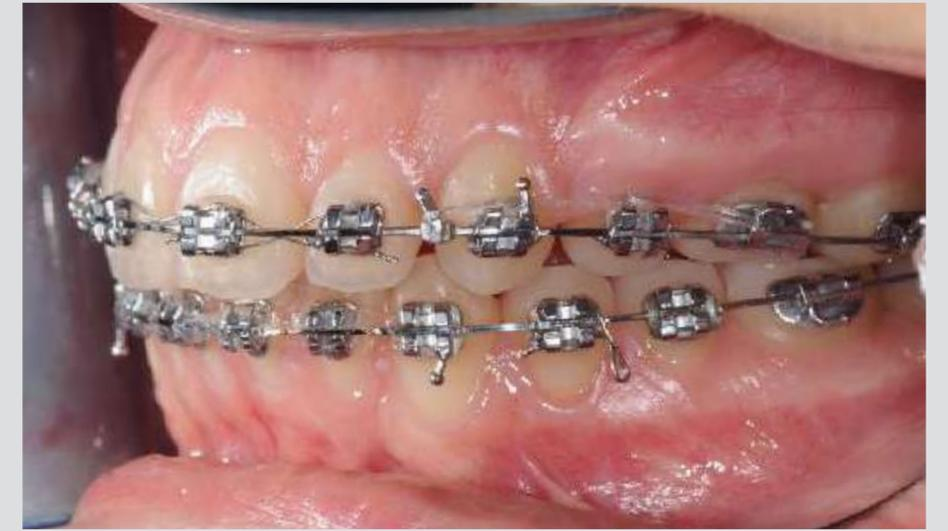

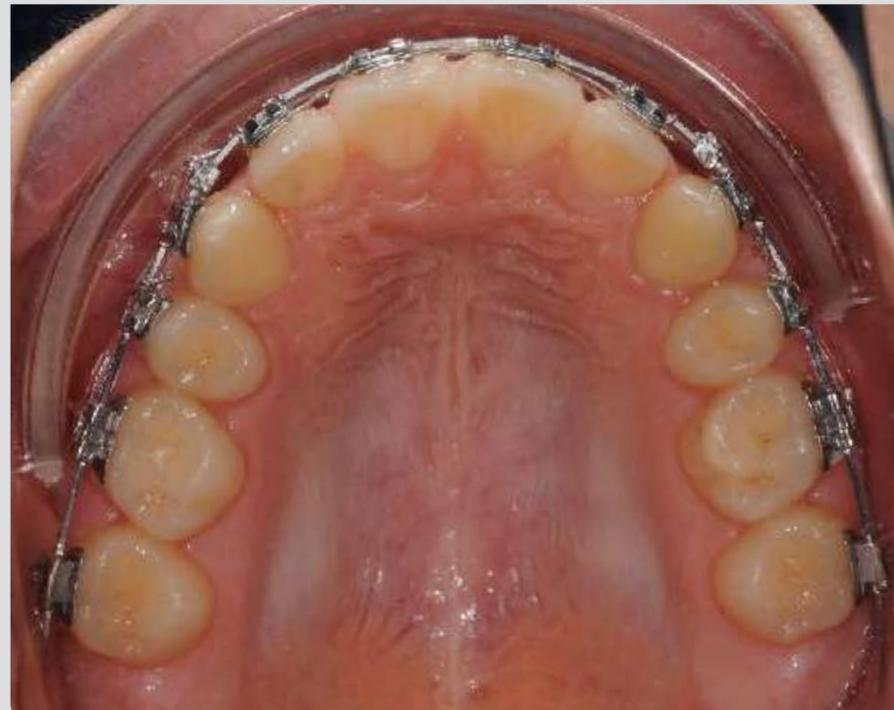

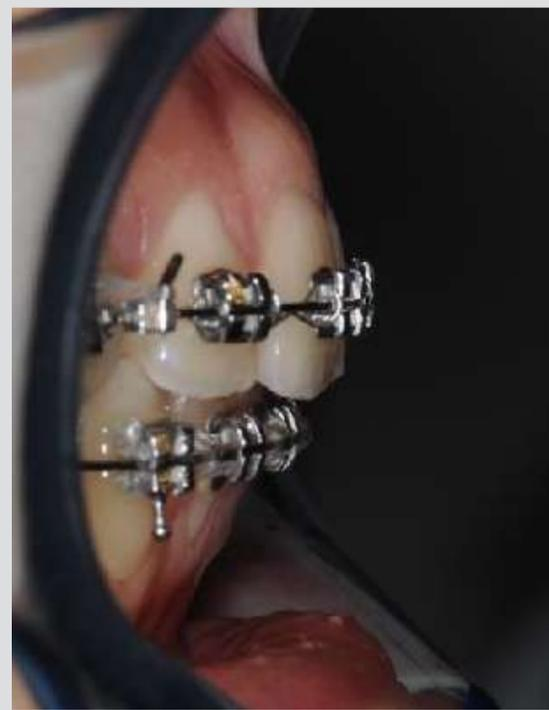

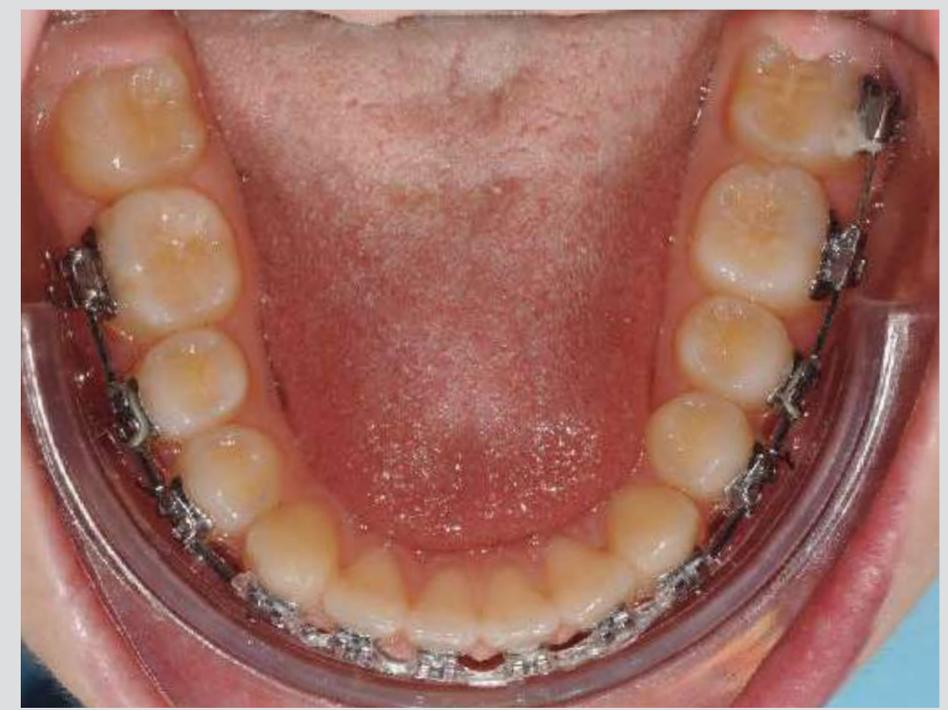

FOTOGRAFIE INTRAORALI
2021 - 05

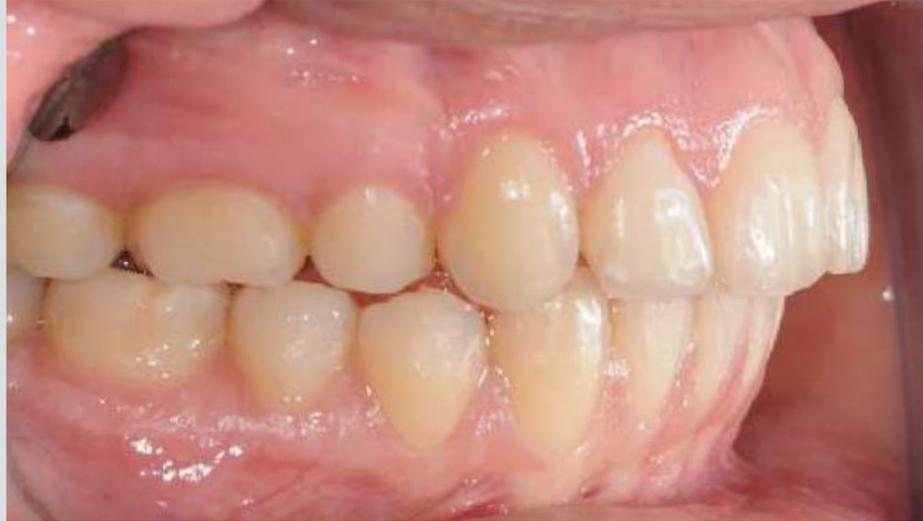

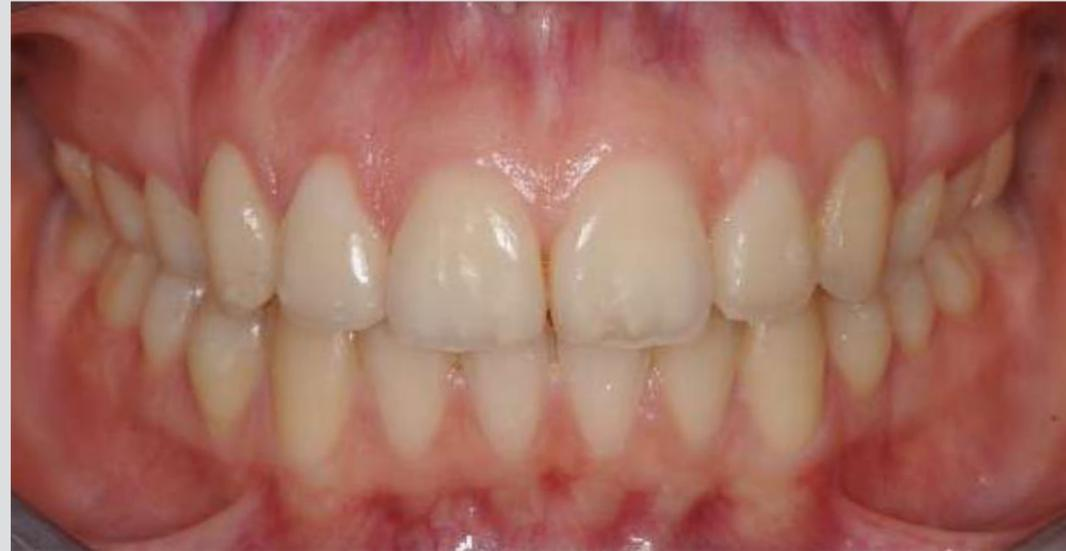

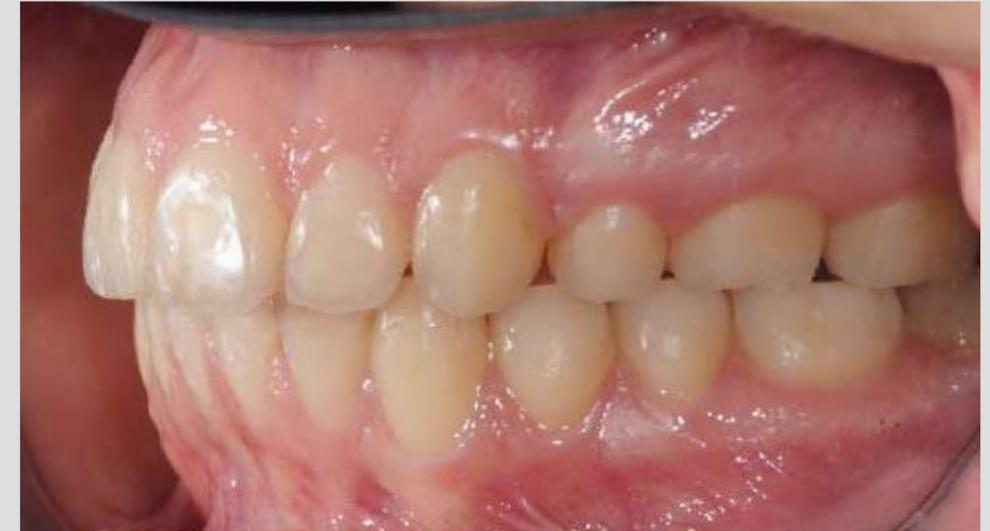

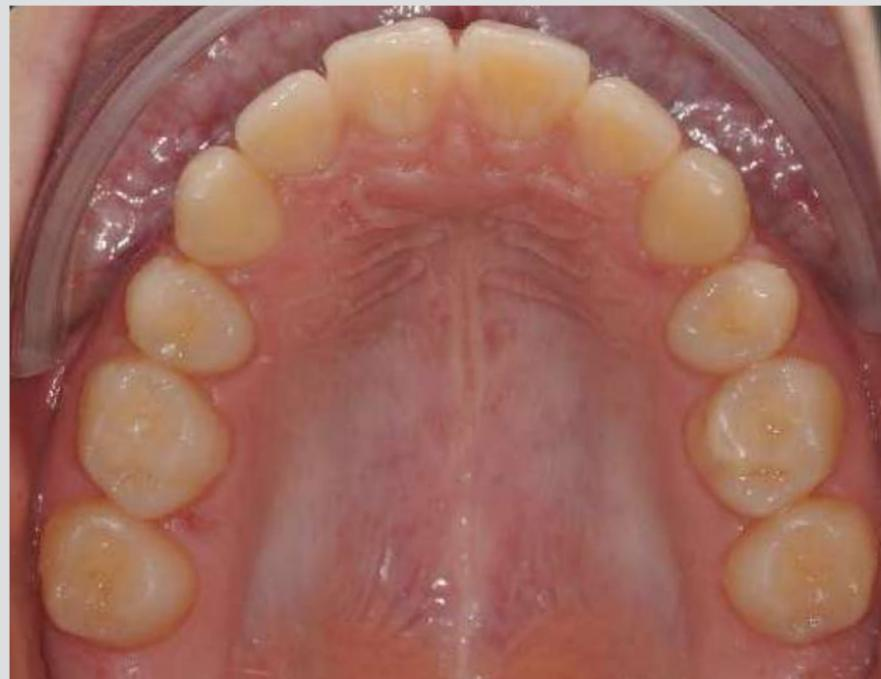

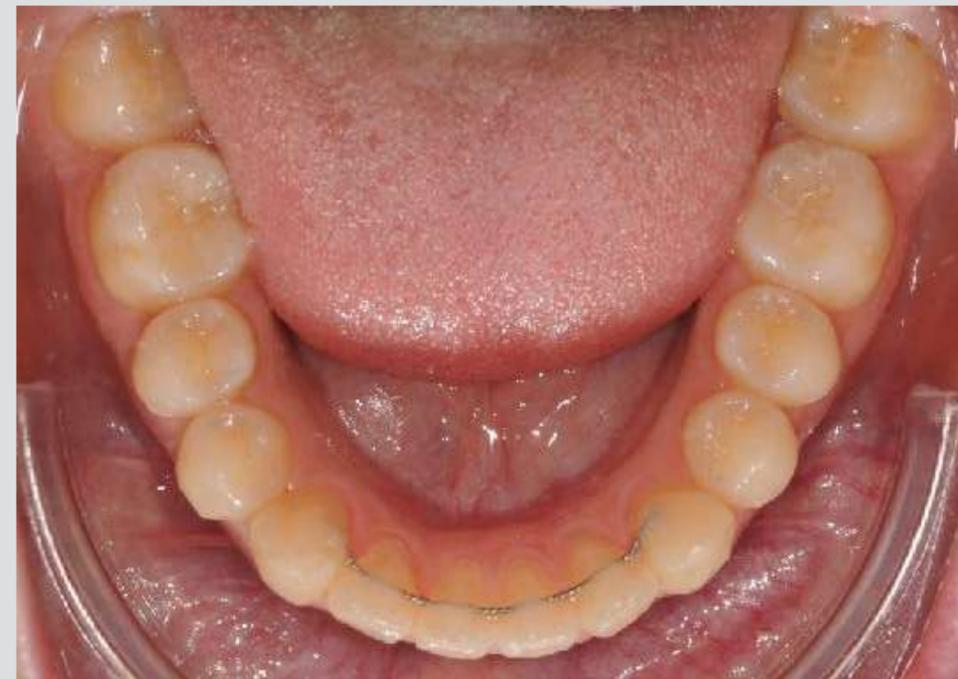

FOTOGRAFIE INTRAORALI
03 - 2022

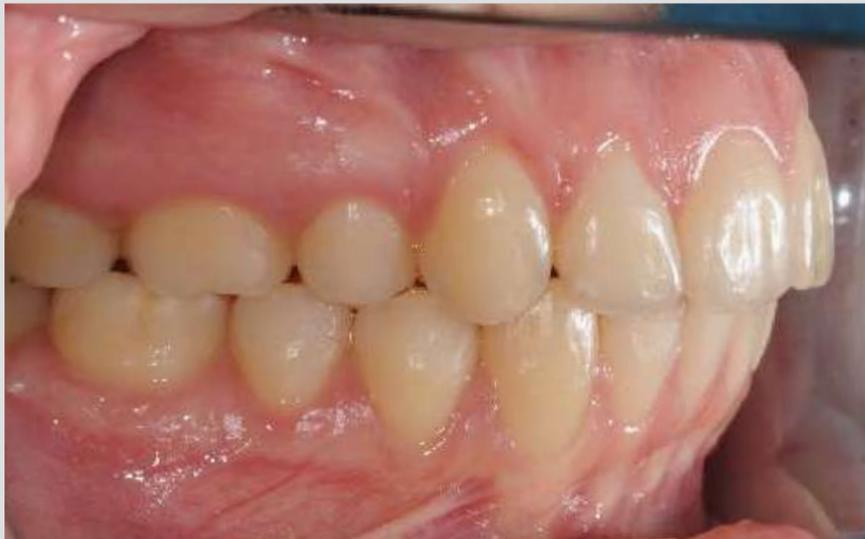

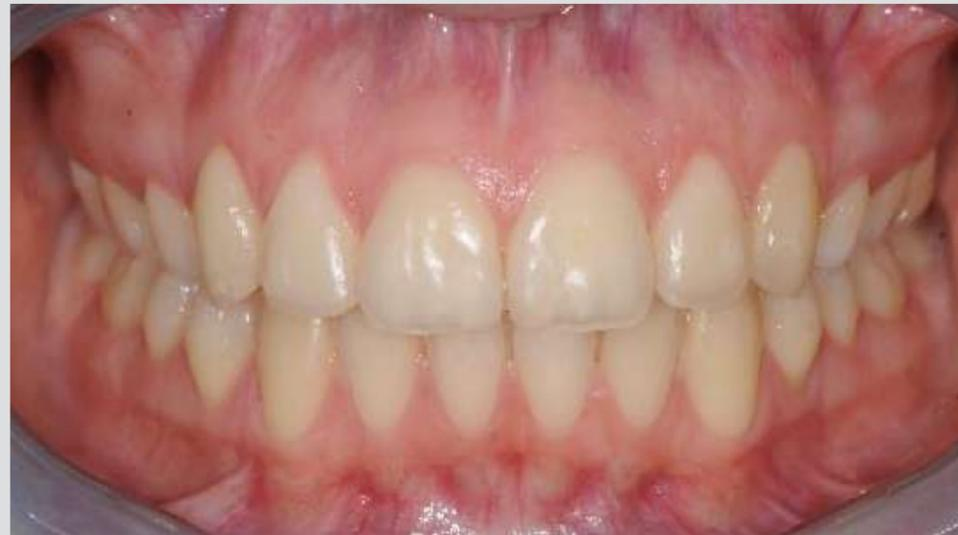

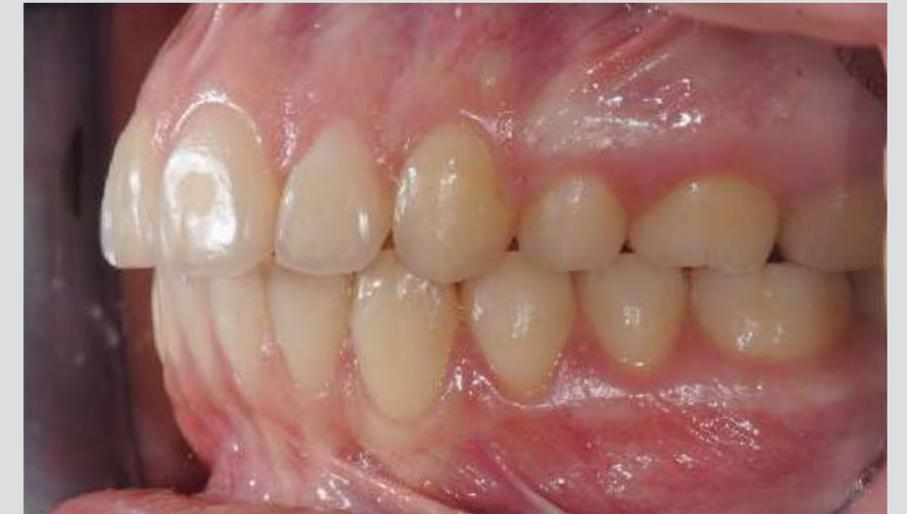

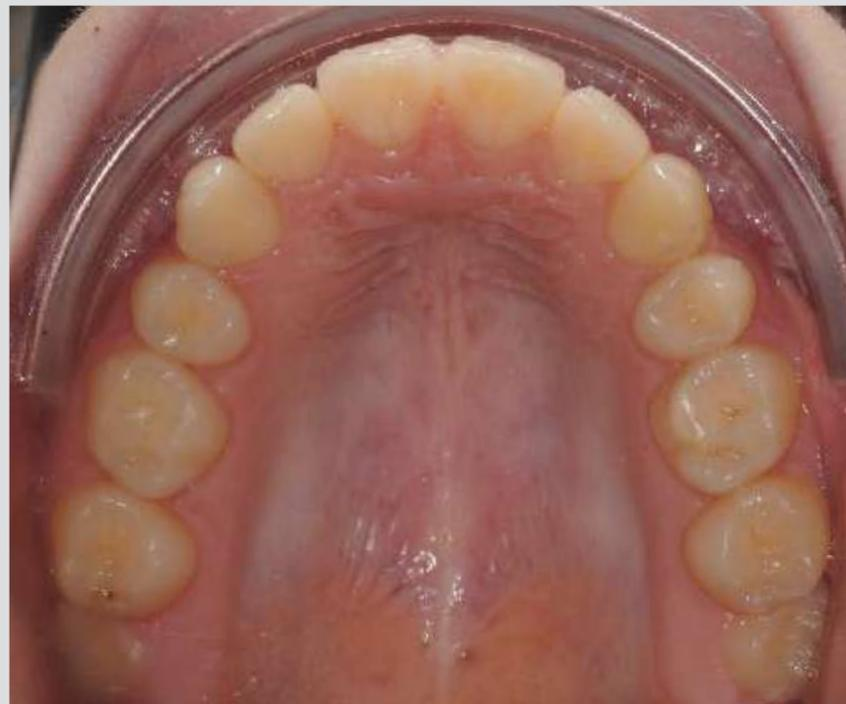

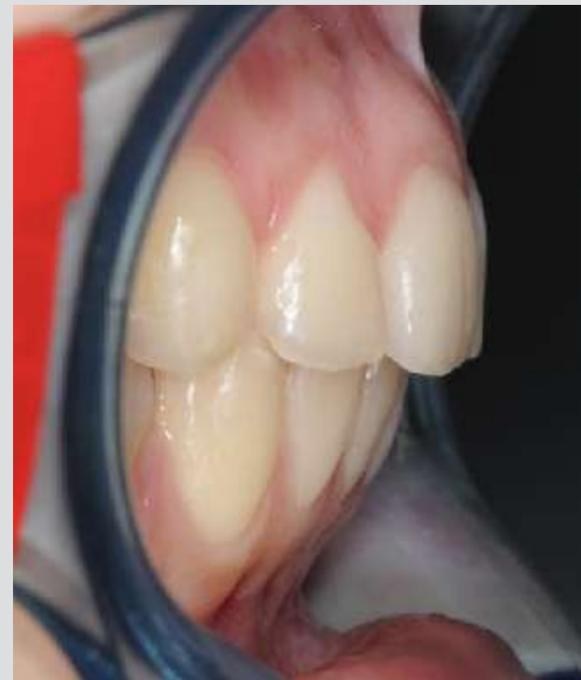

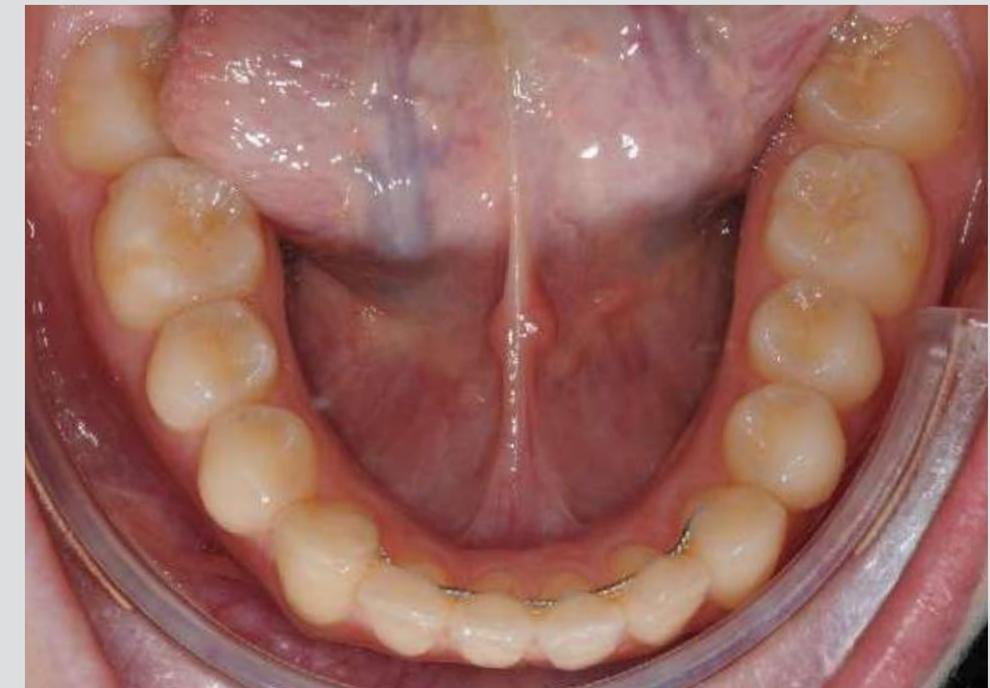

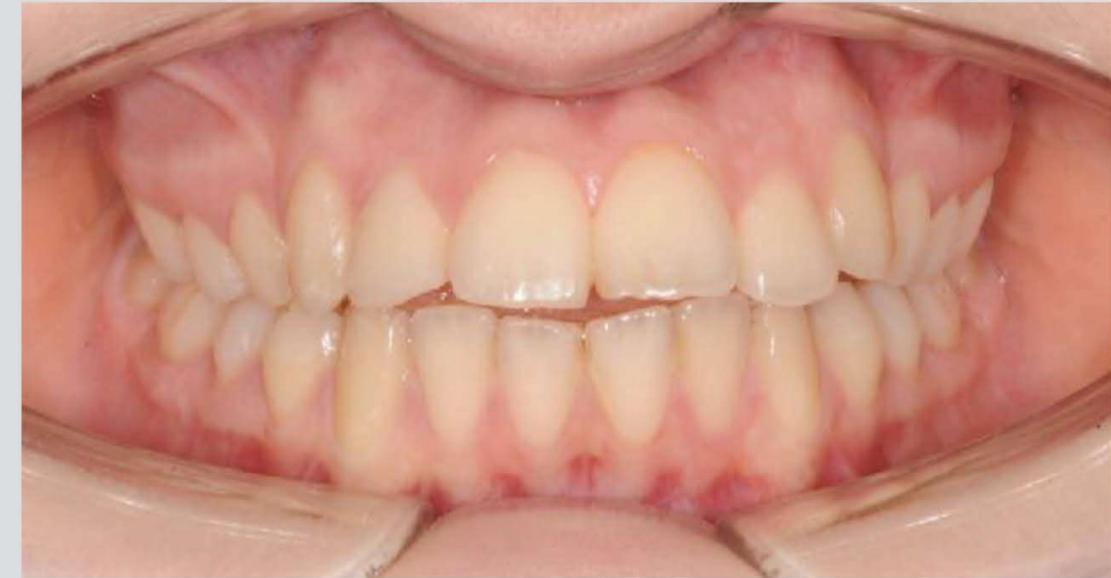

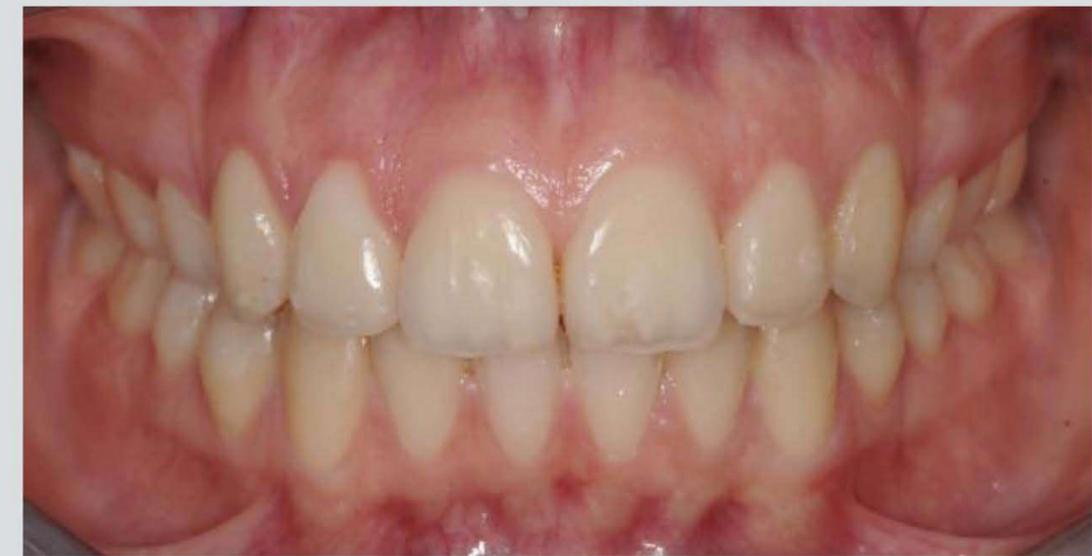

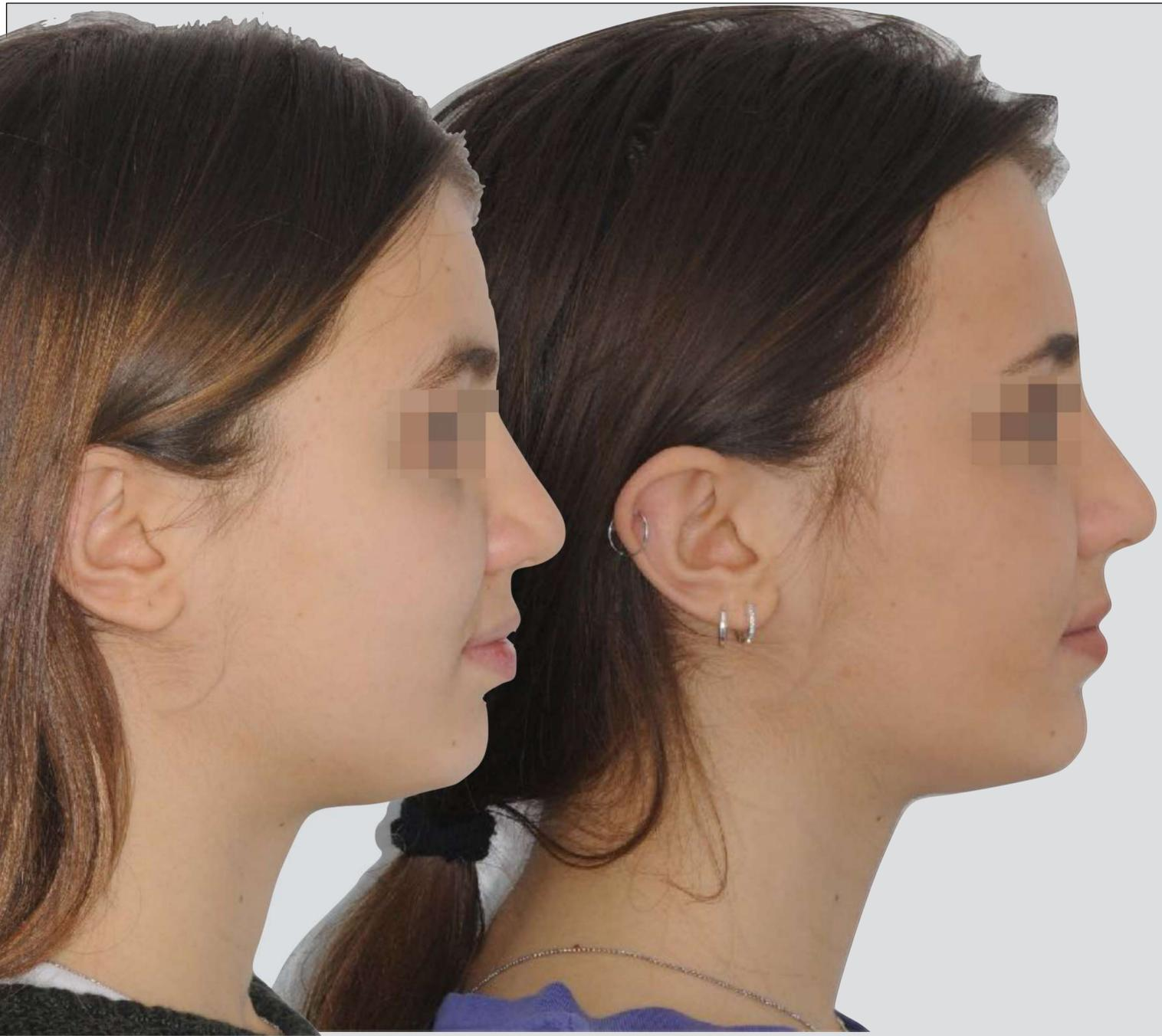

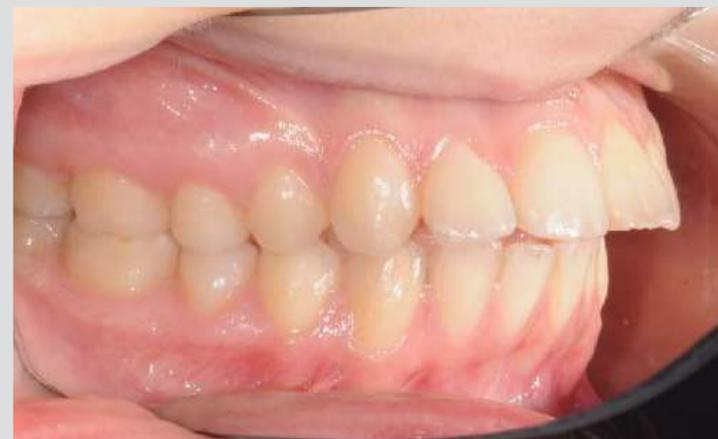

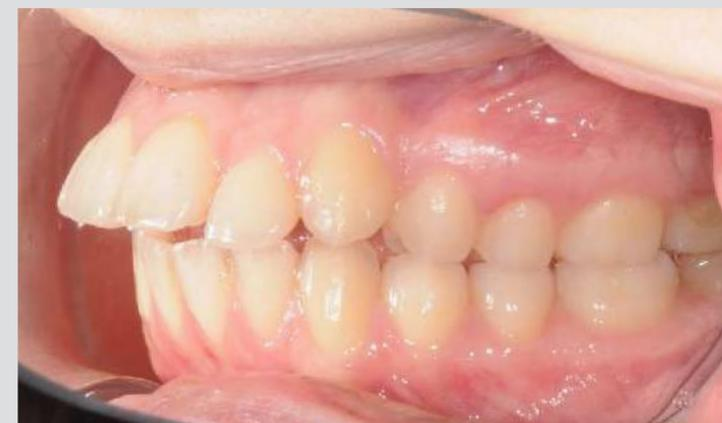

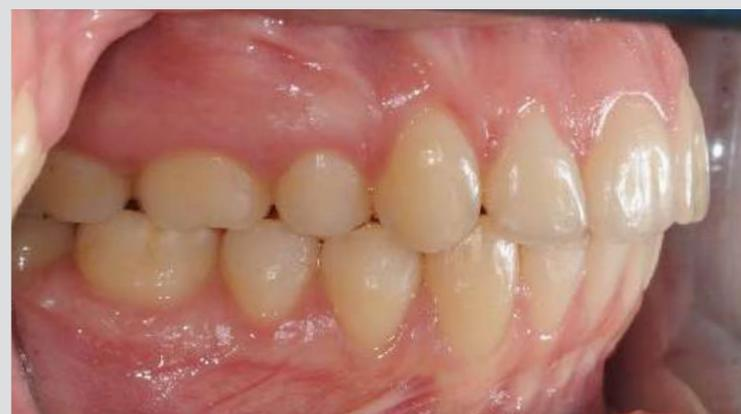

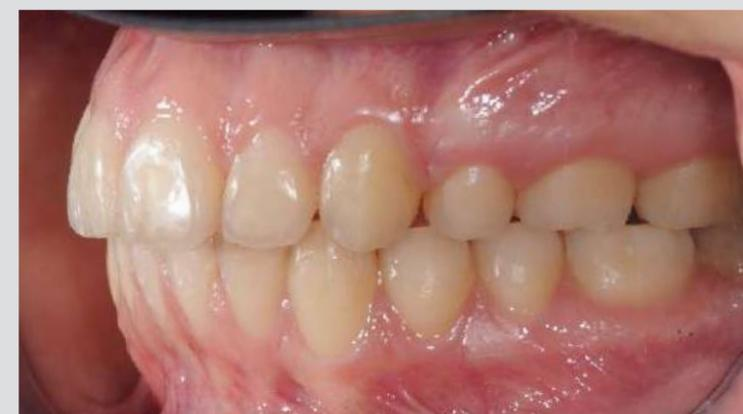

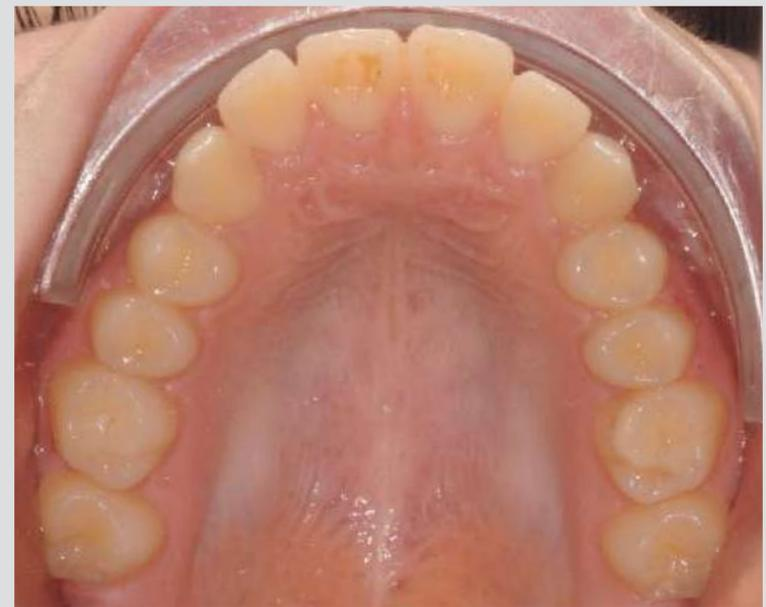

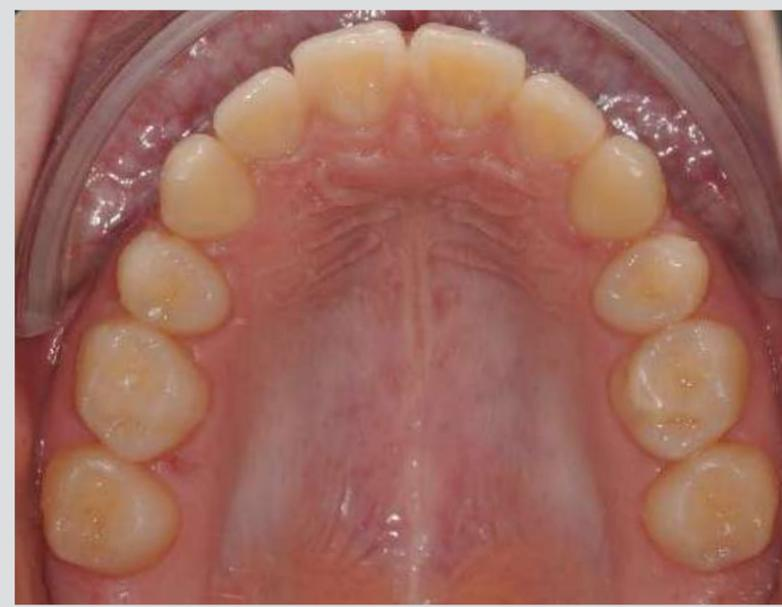

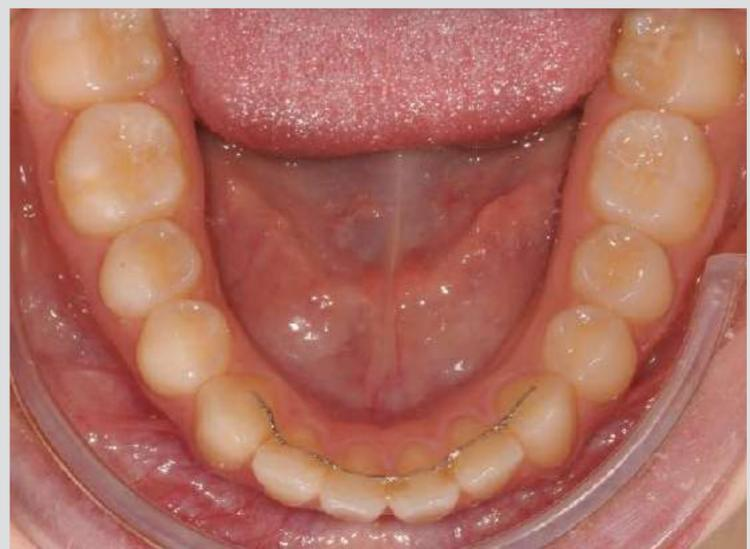

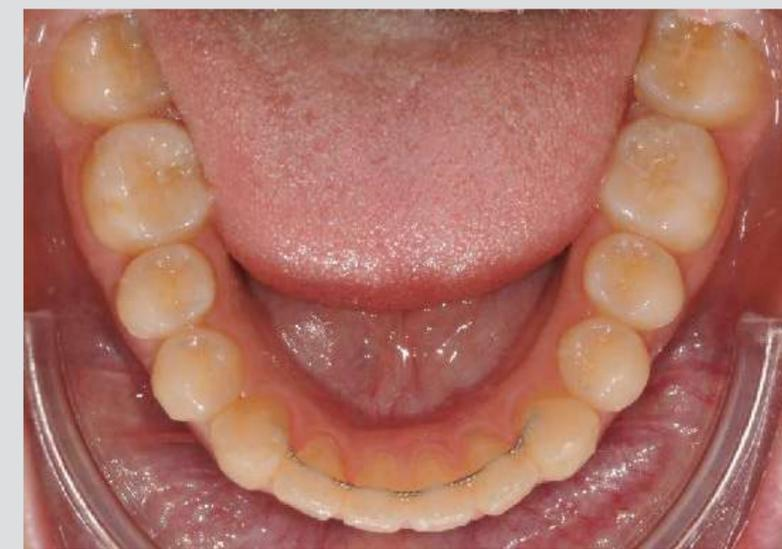

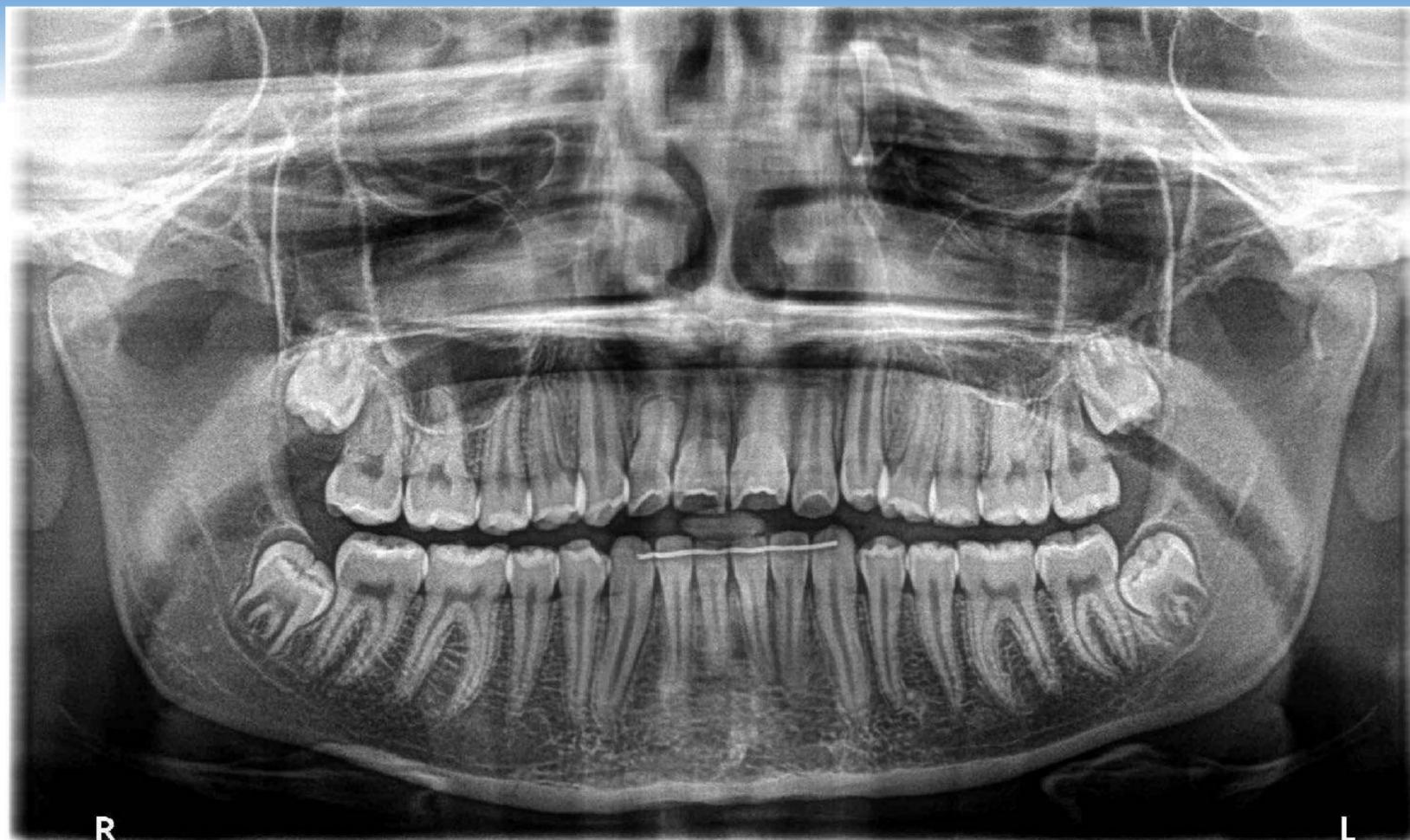

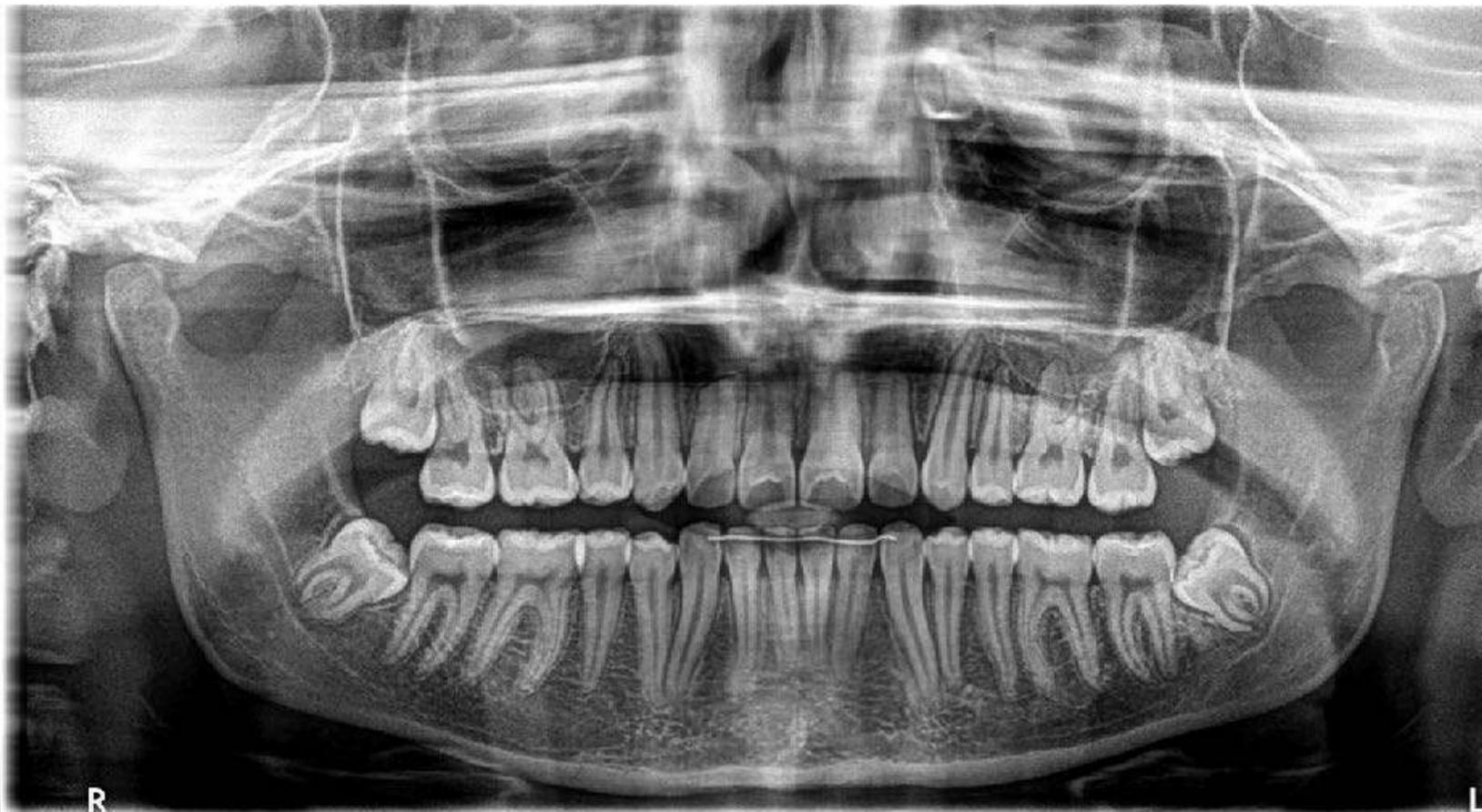

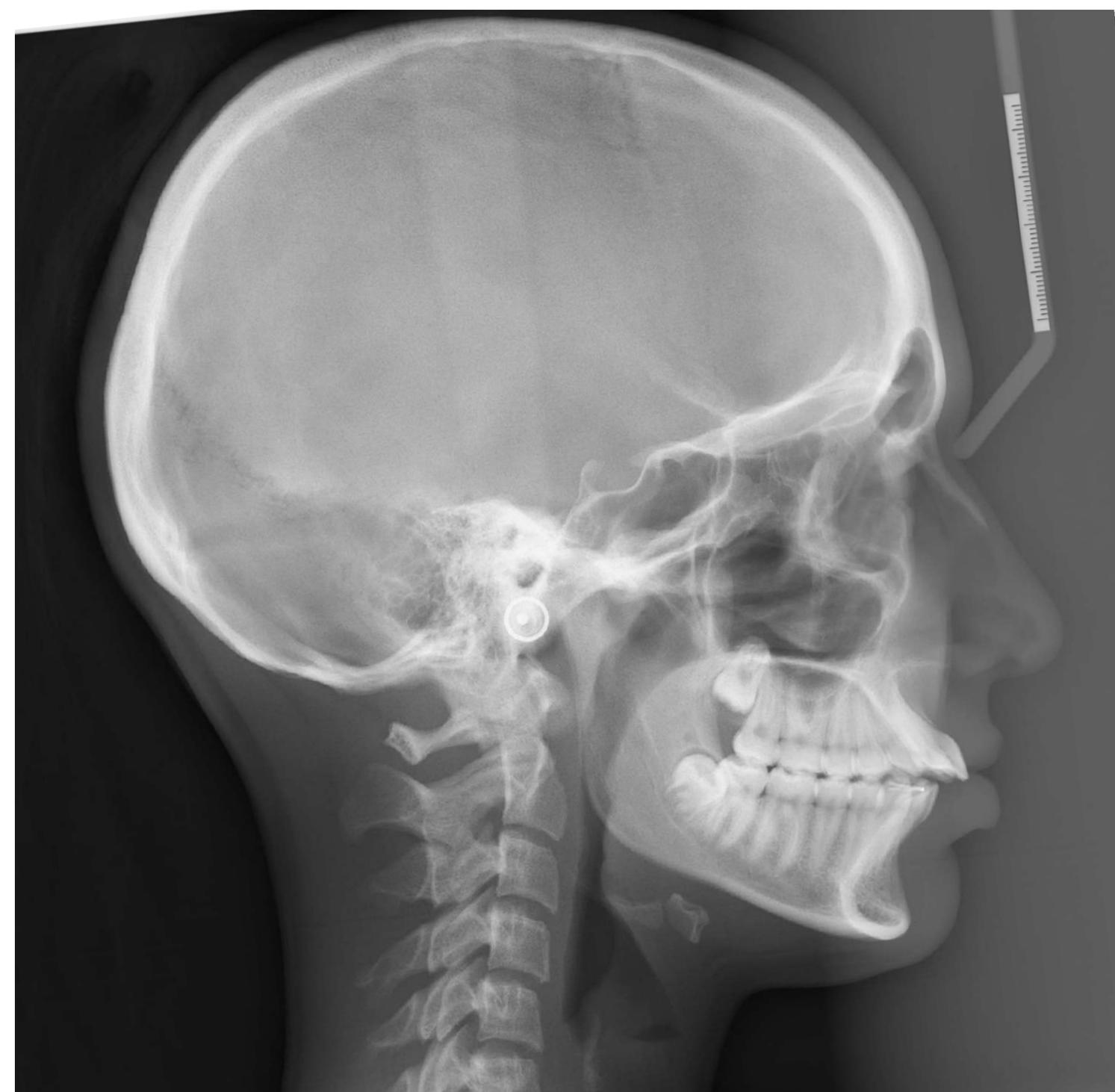

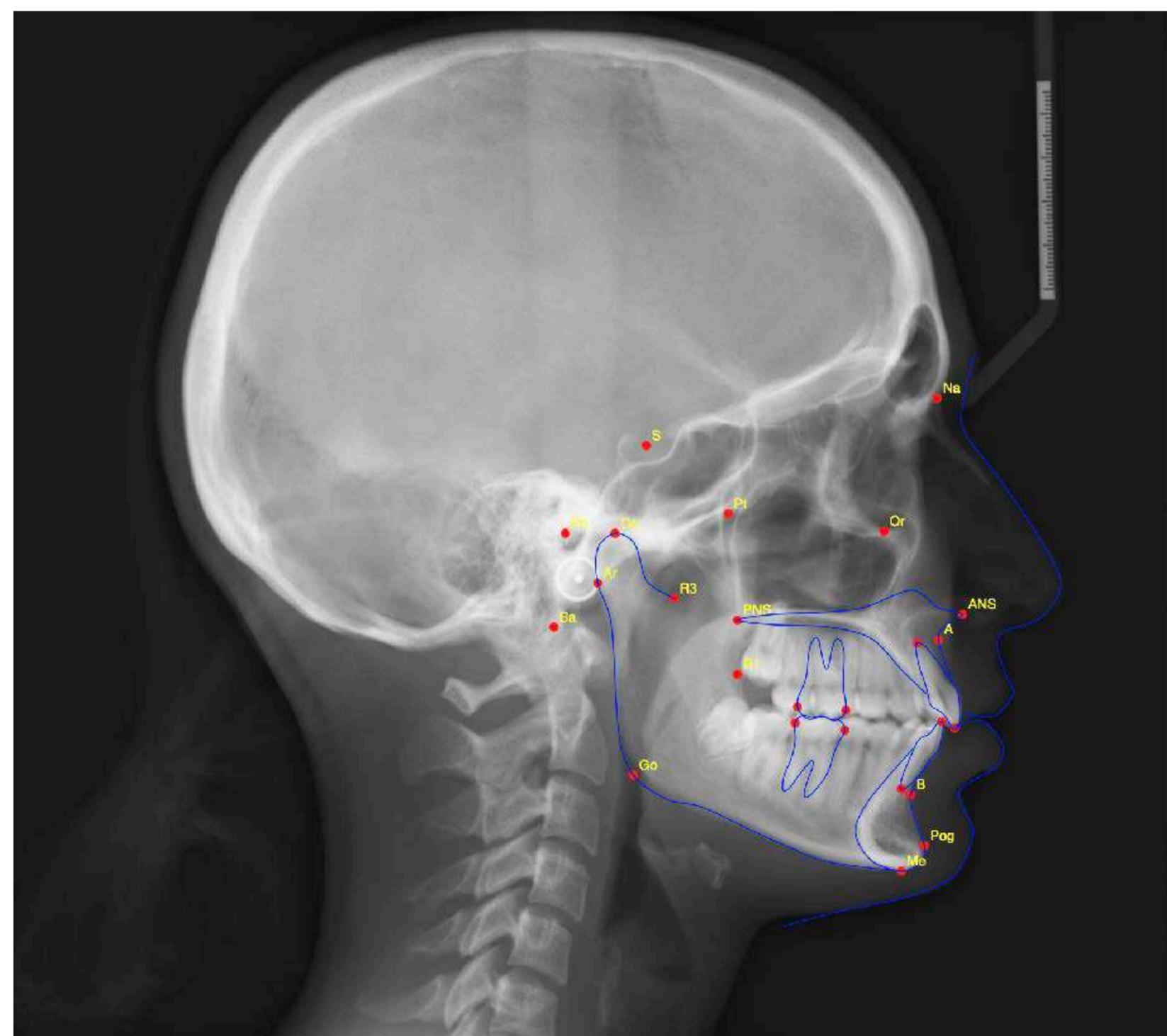

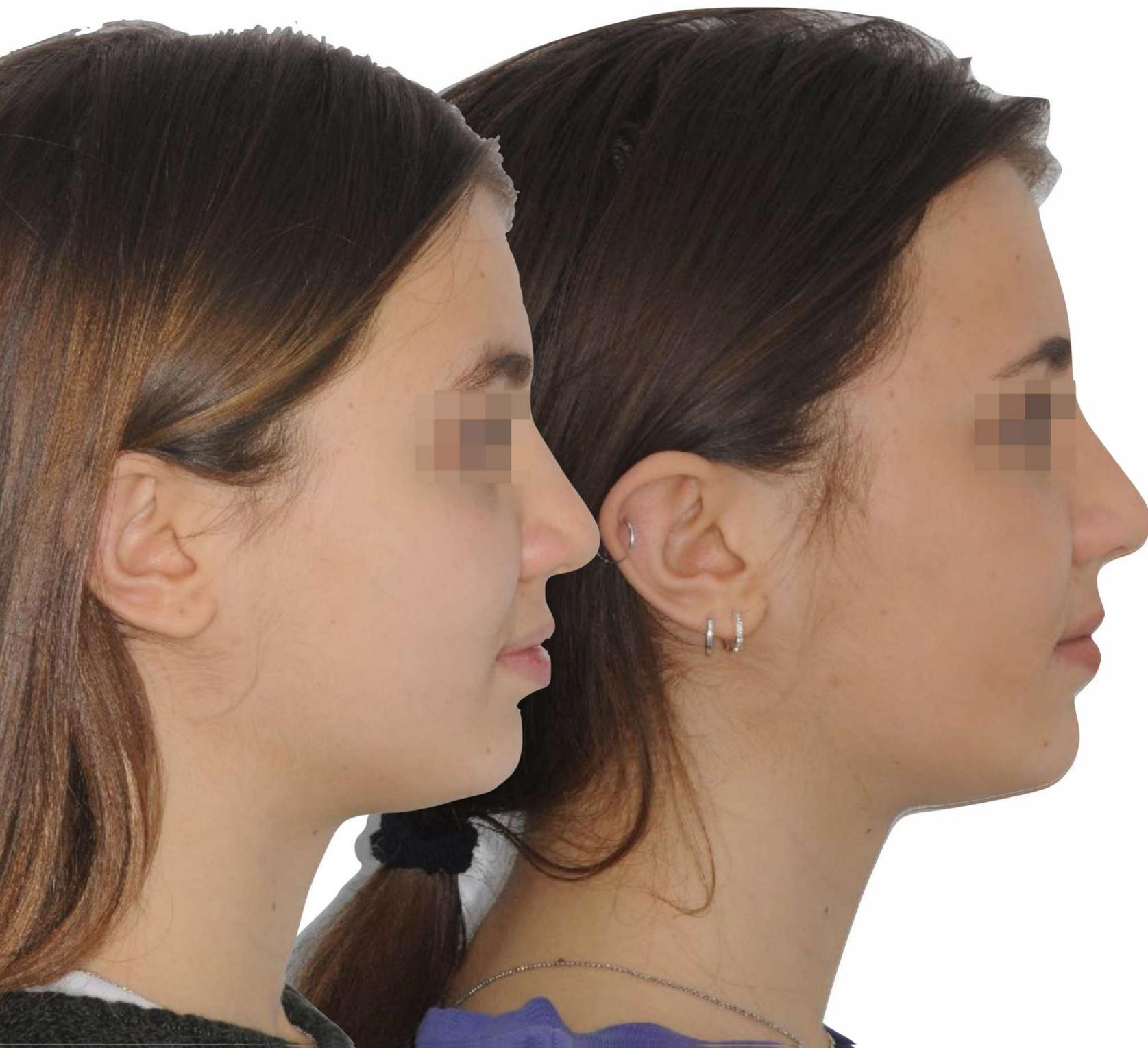

● Pre-Tx : 2019-04-18

● Post-Tx : 2021-06-09

